Primigravida, 30 settimane
24 anni, anamnesi patologica muta
Test combinato basso rischio, NT 1.4 mm.
Toxo e Rubeo immune, CMV infezione pregressa
Emogruppo 0 Rh positivo

Ascite fetale di recente riscontro

Al controllo ecografico si evidenzia:

- Ascite moderata, anse intestinali con pareti iperecogene
- Splenomegalia
- Placentomegalia
- Picco di velocità sistolica in ACM pari a 1.5 MoM



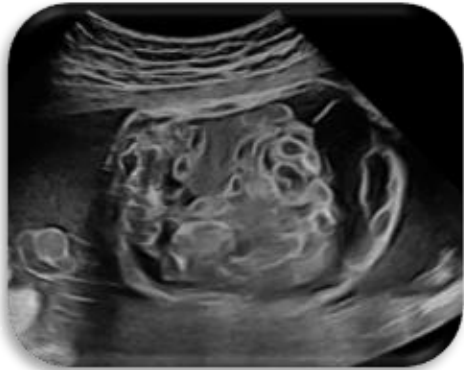

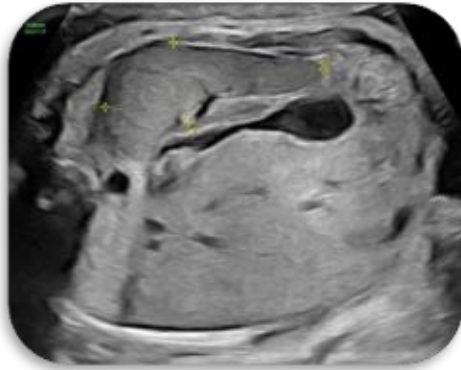

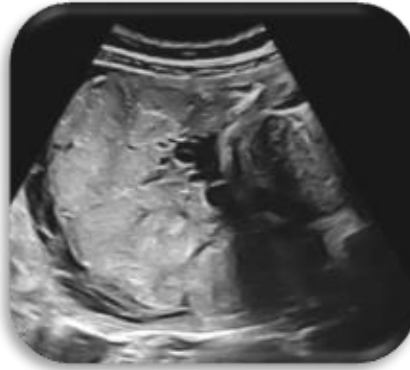

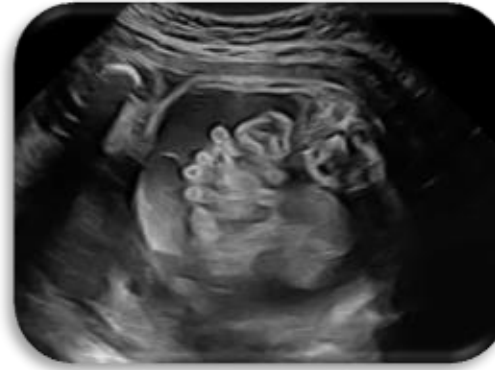

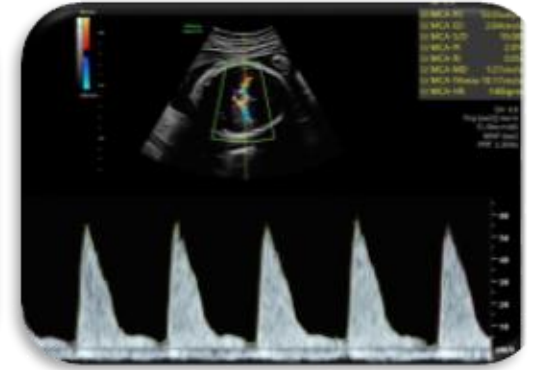

Di cosa si tratta?

- perforazione intestinale di ndd
- infezione fetale (CMV, PARVOVIRUS, altro)
- anemia fetale su base genetica o alloimmune
- emorragia feto-materna severa

Esecuzione di:

- Screening sierologico materno
- Prelievo sangue fetale
- Ricerca di infezioni nel liquido amniotico



- **RPR positivo (titolo 8) e TPHA positivo (titolo 10240)**
- **Hb fetale 9.9 g/dL, PLT 5.000/L**
- CMV e Parvovirus B19 negativi su liquido amniotico
- → sifilide acuta materna (screening del partner negativo)

Di cosa si tratta?

- perforazione intestinale di ndd
- infezione fetale (CMV, PARVOVIRUS, altro)
- anemia fetale su base genetica o alloimmune
- Emorragia feto-materna severa



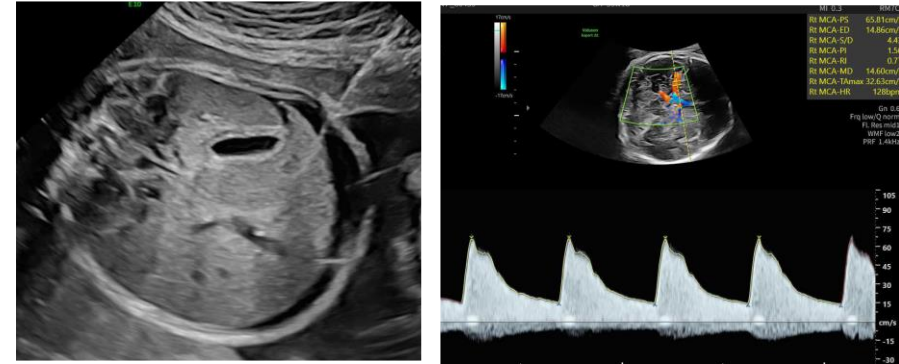

Follow up multidisciplinare:

- Ecografie di II livello presso SS Diagnosi Prenatale
- Cariotipo ed Array-cgh (nella norma)
- RMN encefalo fetale (nella norma)
- Consulenze infettivologica
- Consulenza neonatologica

Eseguita terapia con Penicillina 2.4 Milioni U/I a settimana x 3 settimane