Elaborato dalla Dott.ssa Chiara Di Ilio

Fondazione Policlinico Universitario Agostino Gemelli

Thanks to Alessandra Familiari

- IV gravida 2 para
- 32 anni
Gravidanza spontanea
- **Screening I trimestre:** non eseguito
- **Screening II trimestre:** anatomia e biometrie regolari
- EG 32+6 riscontro di **idrocefalia severa**

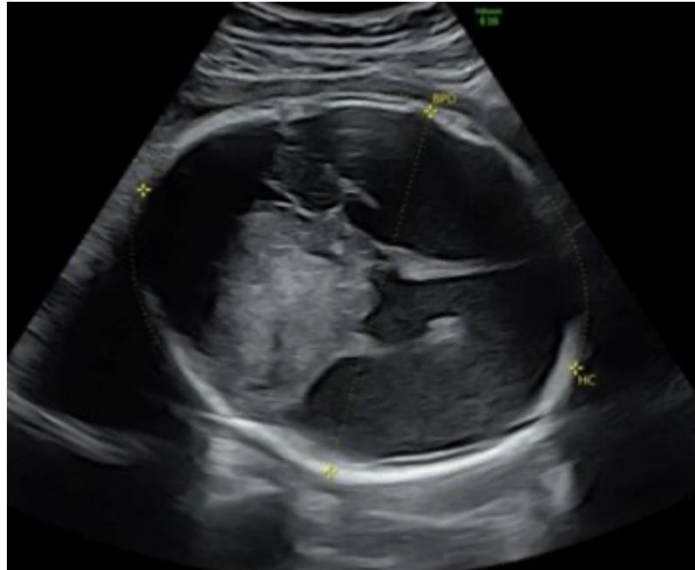

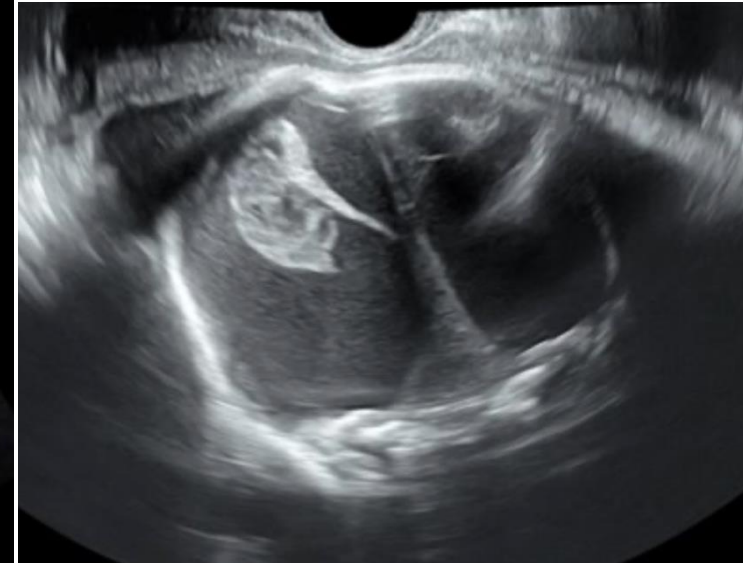

**REPERTI ECOGRAFICI ALL'ECOGRAFIA DI II LIVELLO**

- Massa solida, disomogenea, vascolarizzata al ColorDoppler
- Sede fronto-basale anteriore
- Idrocefalo severo associato con circonferenza cranica aumentata

Di cosa si tratta?

1. Emorragia cerebrale massiva
2. Encefalomalacia post-ischemica
3. Malformazione della vena di Galeno
4. Neoplasia intracranica congenita