

Elaborato da Dr. ssa Giulia Vittori Antisari

Department of Gynaecology and Obstetrics, Oncological Gynaecology and Minimally Invasive Pelvic Surgery, International School of Surgical Anatomy (Director Dr. Marcello Ceccaroni) Sacro Cuore Hospital - Don Calabria, Negrar (Vr)

R.G.

51 aa

W 54 kg H 162 cm BMI 20,6

Anamnesi ginecologica

PARA 2002 (2 tagli cesarei)

IUD medicata in sede

Ultimo PAP test 2025: negativo

Mx 2025 negativa

Anamnesi patologica remota

Buona salute generale

Mai chirurgia

Motivo di accesso all'ambulatorio di ecografia di II livello

Febbraio 2026: riscontro ecografico occasionale di neoformazione ovarica di 8 cm sospetta per cisti dermoide, presso ginecologo curante da cui effettuava controlli di routine annuali.

Elaborato da Dr. ssa Giulia Vittori Antisari

Department of Gynaecology and Obstetrics, Oncological Gynaecology and Minimally Invasive Pelvic Surgery, International School of Surgical Anatomy (Director Dr. Marcello Ceccaroni) Sacro Cuore Hospital - Don Calabria, Negrar (Vr)

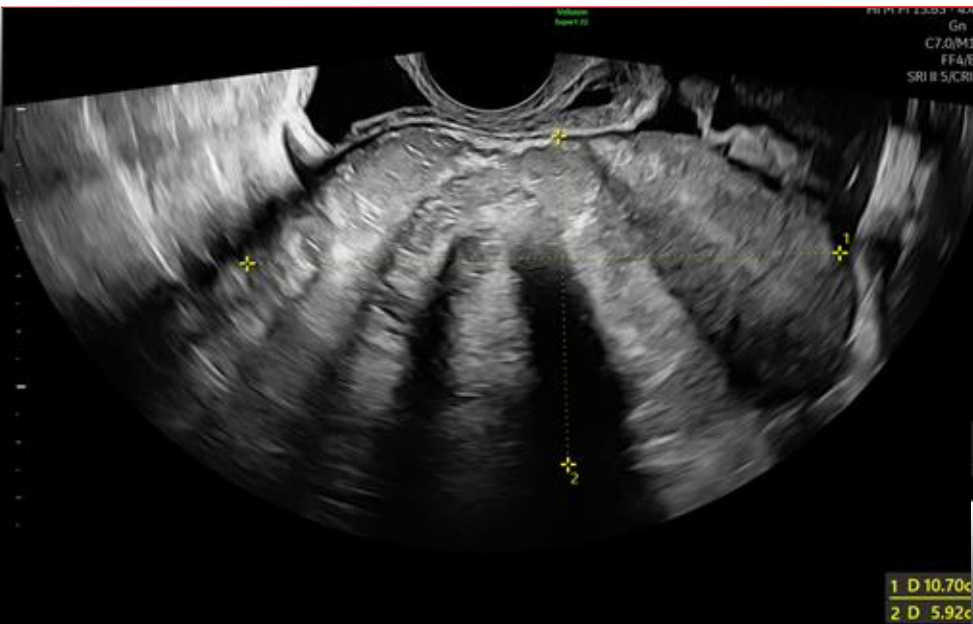

[...] In sede annessiale destra si visualizza formazione ovale uniloculare solida a **contenuto misto**, presenza di shadows , scarsamente vascolarizzata al CD (**CS2**) di 106x57x82mm con componente solida di 51x48x79 mm con caratteristiche ecografiche riferibili a *cisti dermoide*, *tuttavia in rapido accrescimento e con porzione solida nel suo contesto*



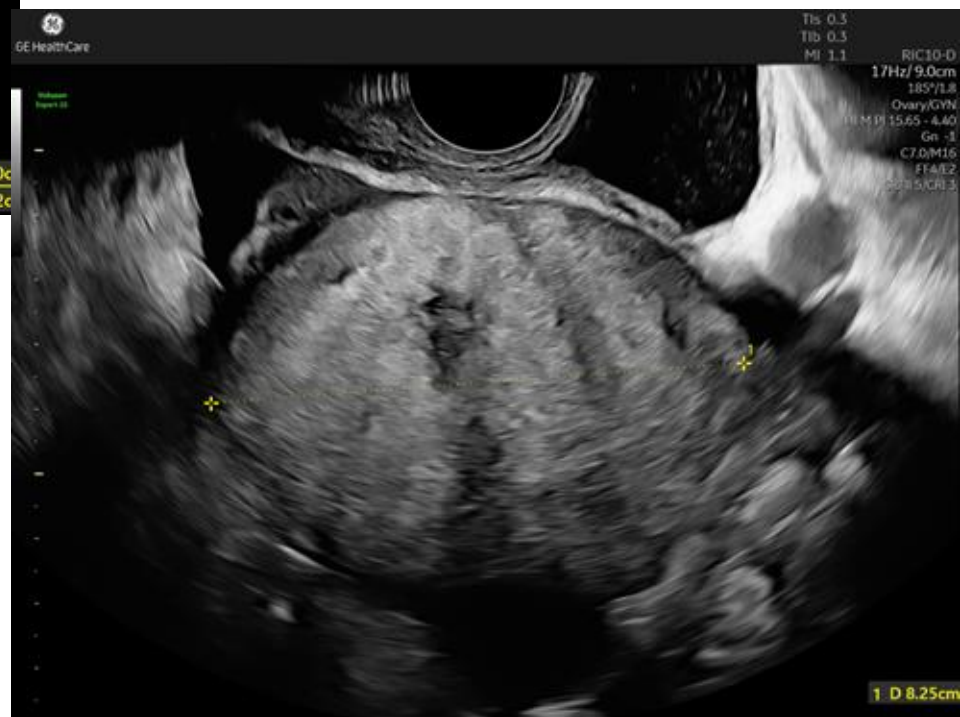

Elaborato da Dr. ssa Giulia Vittori Antisari

Department of Gynaecology and Obstetrics, Oncological Gynaecology and Minimally Invasive Pelvic Surgery, International School of Surgical Anatomy (Director Dr. Marcello Ceccaroni) Sacro Cuore Hospital - Don Calabria, Negrar (Vr)



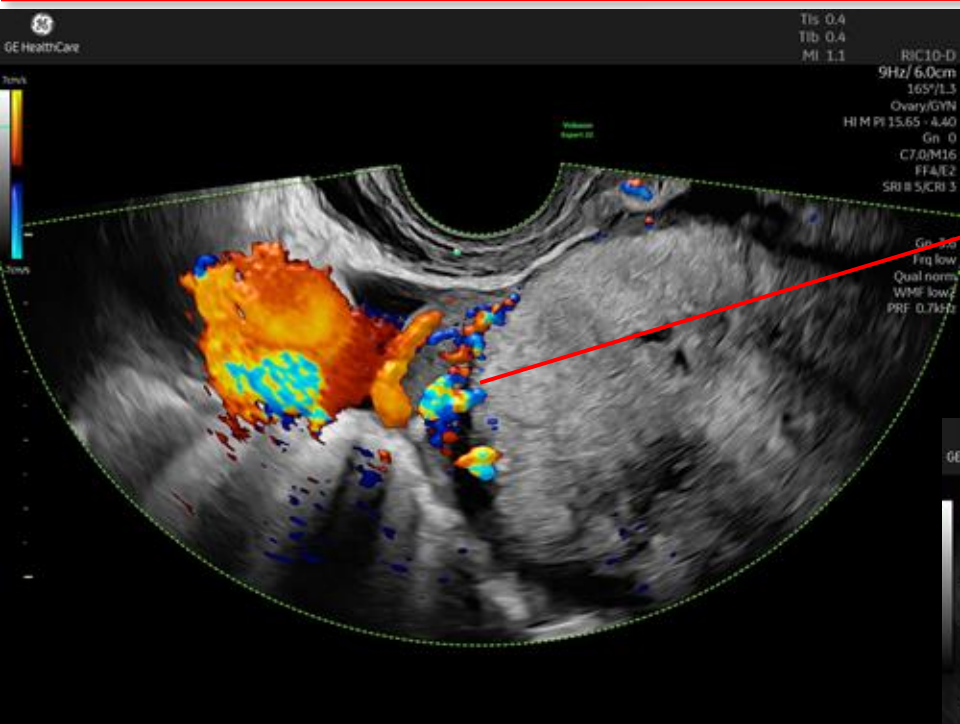

Scarsa vascolarizzazione,
solo periferica



Crescent sign positivo



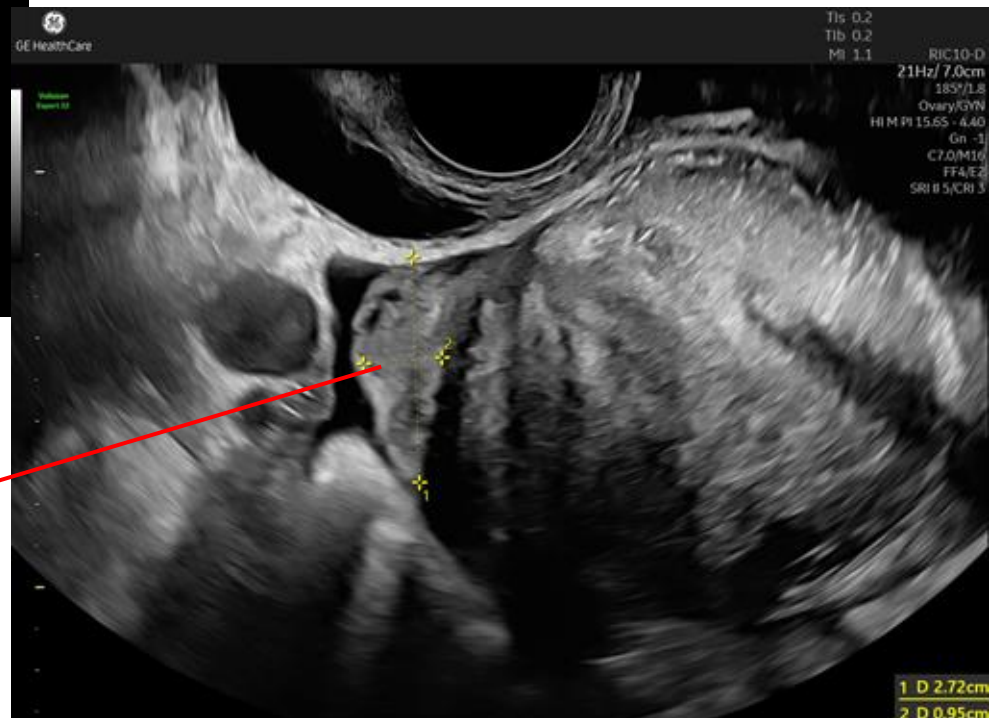

Elaborato da Dr. ssa Giulia Vittori Antisari

Department of Gynaecology and Obstetrics, Oncological Gynaecology and Minimally Invasive Pelvic Surgery, International School of Surgical Anatomy (Director Dr. Marcello Ceccaroni) Sacro Cuore Hospital - Don Calabria, Negrar (Vr)



26/03/2026

**CHIRURGIA ROBOTICA LAPAROSCOPICAMENTE
ASSISTITA: ISTERECTOMIA TOTALE EXTRAFASCIALE,
SALPINGO-OVARECTOMIA BILATERALE, BIOPSIA
OMENTALE, WASHING PERITONEALE, ADESIOLISI**



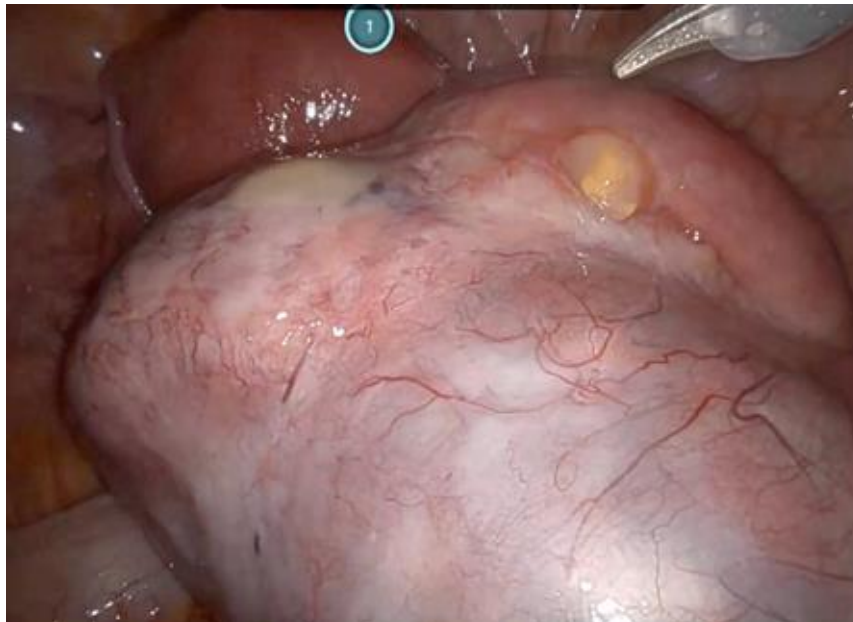

Di cosa si tratta?

1. Teratoma cistico maturo
2. Teratoma immaturo
3. Carcinoma squamoso insorto in teratoma cistico maturo
4. Disgerminoma