- **G2P1 (preTC)**, 32 anni. Gravidanza spontanea. NIPT non eseguito per scelta materna
 - **Screening II trimestre:** anomala posizione cardiaca a 20+5 settimane



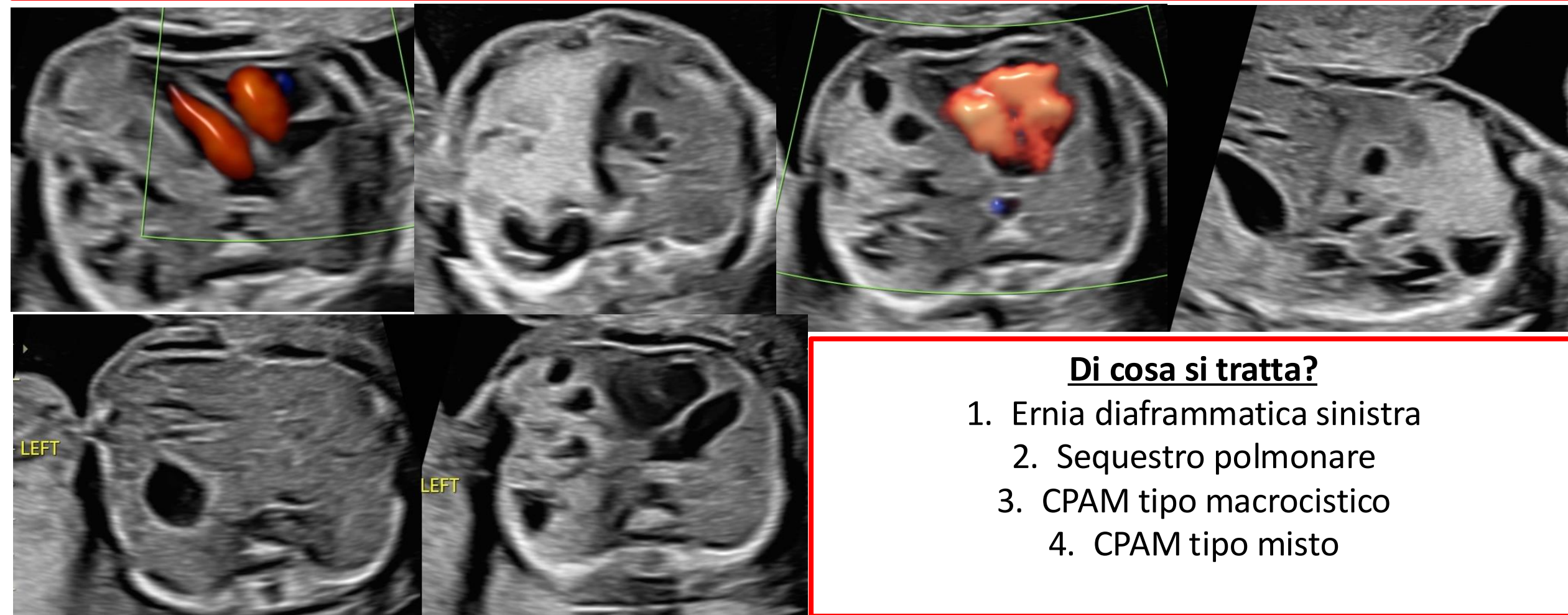

Di cosa si tratta?

1. Ernia diaframmatica sinistra
2. Sequestro polmonare
3. CPAM tipo macrocistico
4. CPAM tipo misto