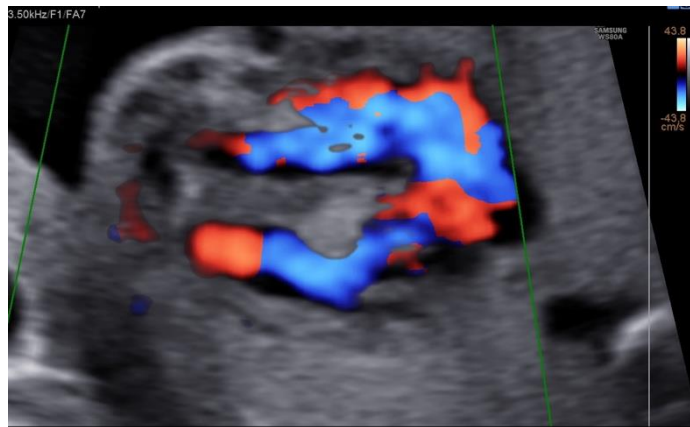




- G2 P1, Concepimento spontaneo
- **Ecografia di screening del I trimestre:** nella norma
- Non eseguiti test di screening integrativi per scelta della coppia
- **Ecografia di screening del II trimestre:** nella norma
- Primo riscontro a 25+4 settimane gestazionali di **anomalia cardiaca**. Restante anatomia e biometria fetale nella norma

Di cosa si tratta?

1. Teratoma
2. Fibroma
3. Mixoma
4. Rabdomioma

