

Paziente di 29 anni, nullipara.

Accesso in Pronto Soccorso per improvviso gonfiore addominale, aumento ponderale di circa 3 kg con riscontro occasionale di neoformazione di verosimile pertinenza annessiale sinistra.



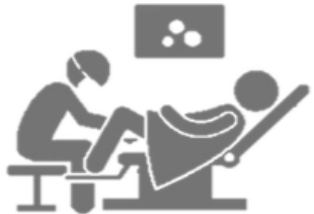

Ecografia transvaginale: In sede annessiale sinistra presenza di voluminosa massa solida, priva di cono d'ombra, con aree cistiche ed aree iperecogene, a pareti regolari, CS4, mobile, delle dimensioni di 156x125x127 mm. Ovaio destro in sede, dotato di follicoli, delle dimensioni di 28x36x26 mm. Omento dello spessore massimo di 9 mm. Iperecogenicità delle anse intestinali. Presenza di liquido libero addomino-pelvico: falda nel Douglas di 45 mm, prevescicale di 107 mm, periepatica di 120 mm e perisplenica di 93 mm.



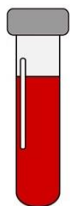

Markers tumorali: Alfa-feto proteina 63.935 ng/mL, CA 125 180 UI/mL, HE4 136 pmol/L







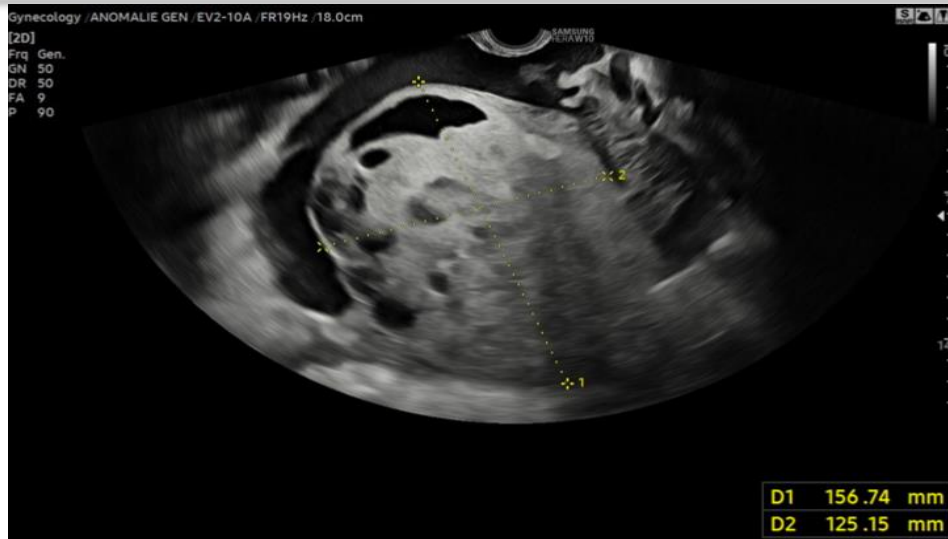

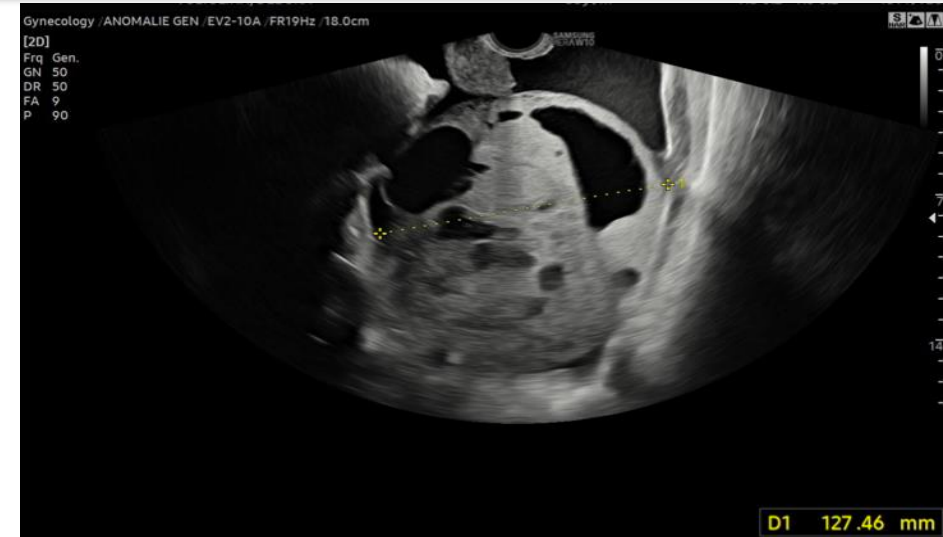

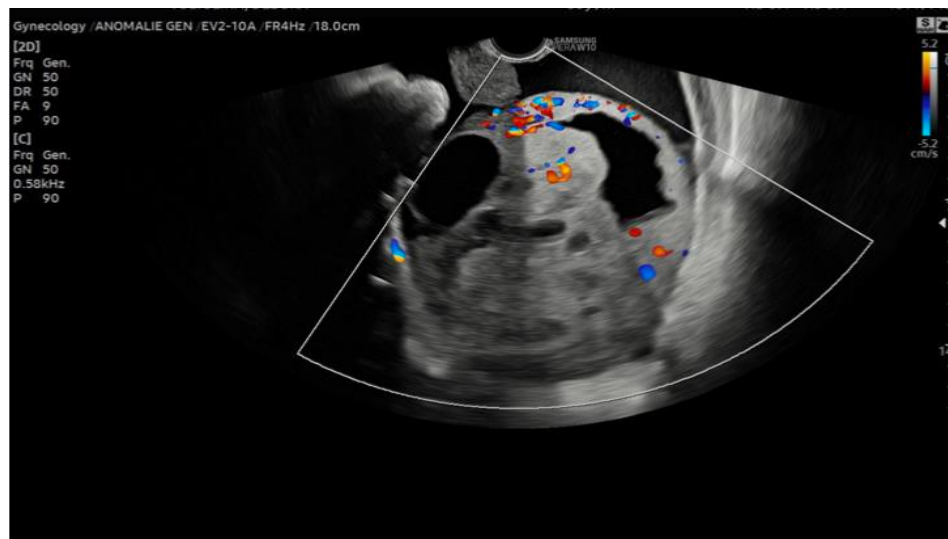

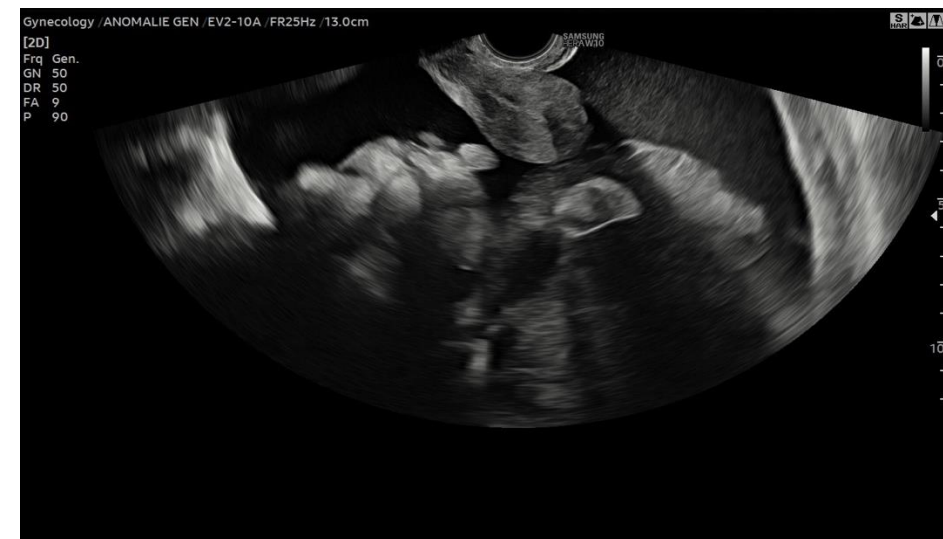

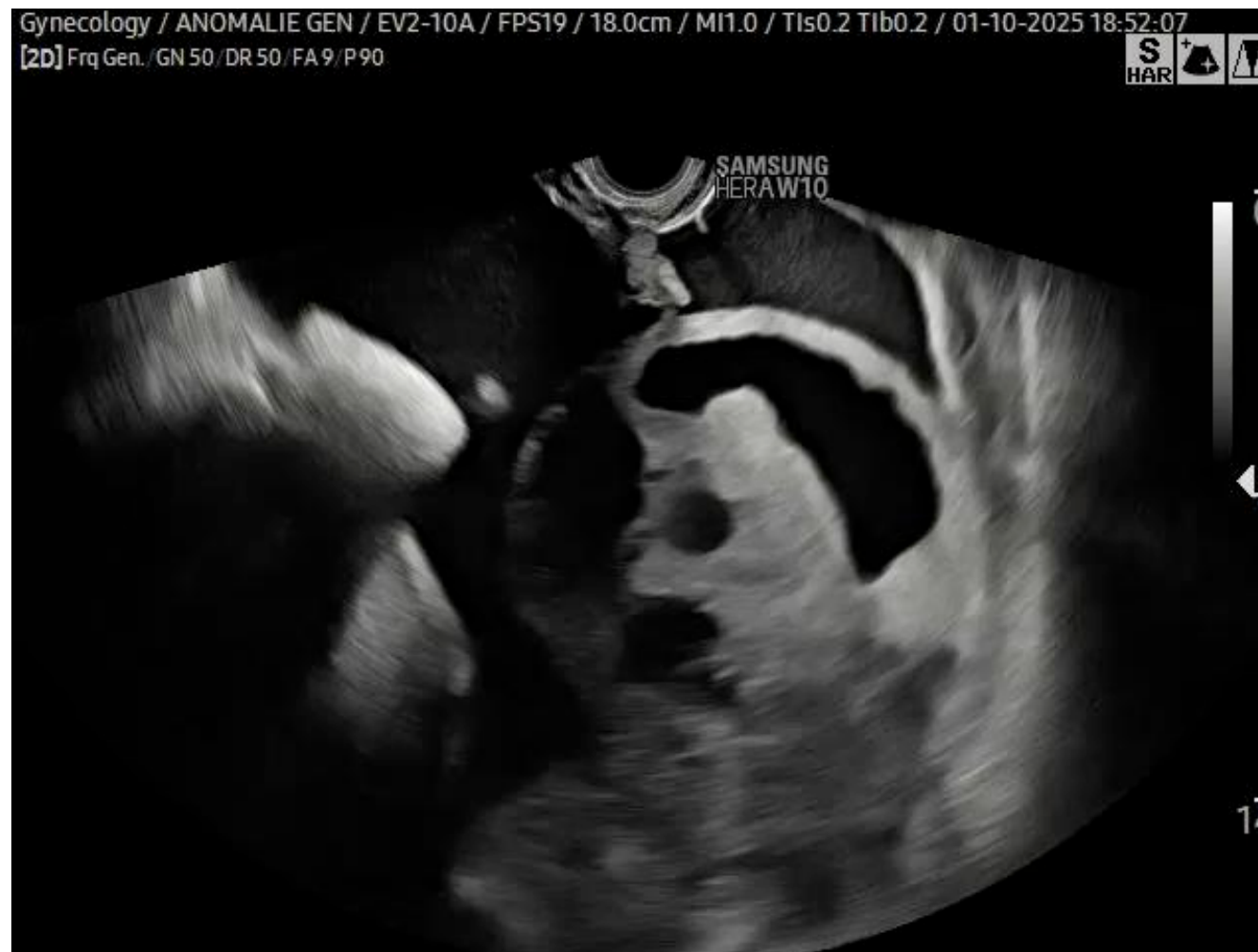

Di cosa si tratta?

- A) Cisti dermoide
- B) Carcinoma endometrioide ovarico
- C) Teratoma immaturo
- D) Tumore del seno endodermico (Yolk Sac Tumor)