# CASO CLINICO

**Elaborato da Dott.ssa Chiara Vassallo**  
UOC Medicina e chirurgia fetale e perinatale  
Ospedale pediatrico Bambino Gesù IRCCS, Roma

Caso  
Clinico  
Gennaio  
2026

- G2, 1 para 30 anni. Gravidanza spontanea.
- Test combinato a basso rischio. NIPT alto rischio Klinefelter 47,XXY. Non eseguita amniocentesi per scelta della coppia.
- Screening II trimestre, 22 settimane: ascite severa, polidramnios. Non anomalie strutturali evidenti.
- **Giunge a 23 settimane:** Riscontro di ascite severa con compressione della cavità toracica, calcificazioni della glissoniana, polidramnios sintomatico (9.5 cm falda massima), cervicometria 15 mm



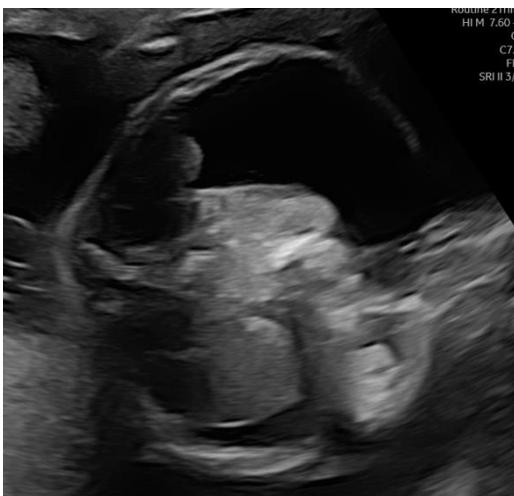

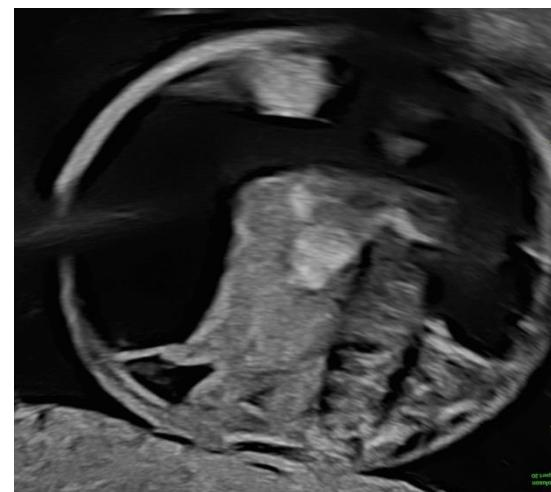

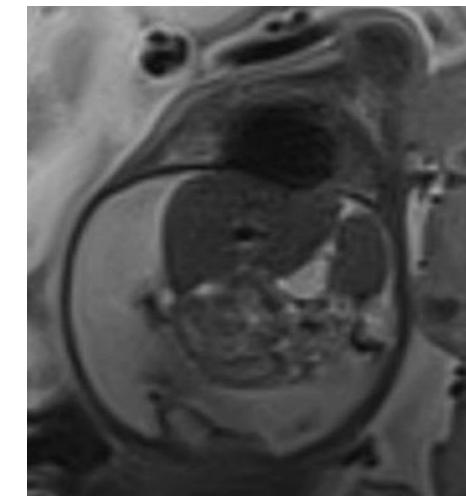

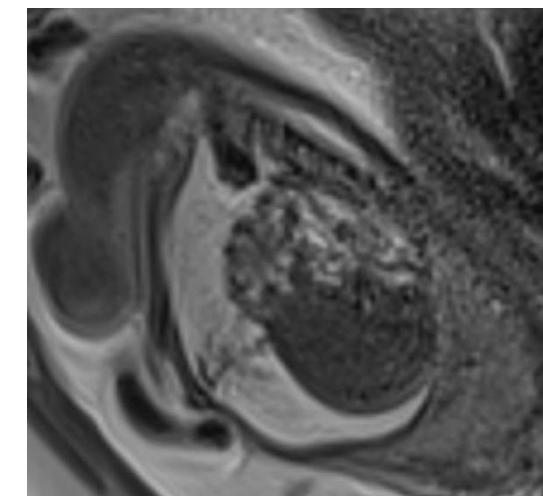

## Di cosa si tratta?

1. Infezione da Parvovirus
2. Trisomia 21
3. Ascite da perforazione intestinale
4. Urinoma