- G1, 38 anni. Gravidanza spontanea, 30 settimane.
- Obesità (BMI 40); Diabete mellito in dieta-terapia; Ipotiroidismo in terapia con Levotiroxina.
- Test combinato a basso rischio. Non eseguito NIPT
- Screening II trimestre: massa addominale di 57 x 63mm, trabecolata, non vascolarizzata, ad estensione in basso fino alla pelvi fetale
- **A 30 settimane:** Riscontro di **voluminosa formazione intraddominale di 99 x 50 x 76 mm**, multiloculata e di aspetto eterogeneo, **non vascolarizzata**, ad estensione **dall'ipocondrio sinistro fino alla pelvi fetale**. Associata dilatazione delle anse intestinali con diametro massimo 15mm.



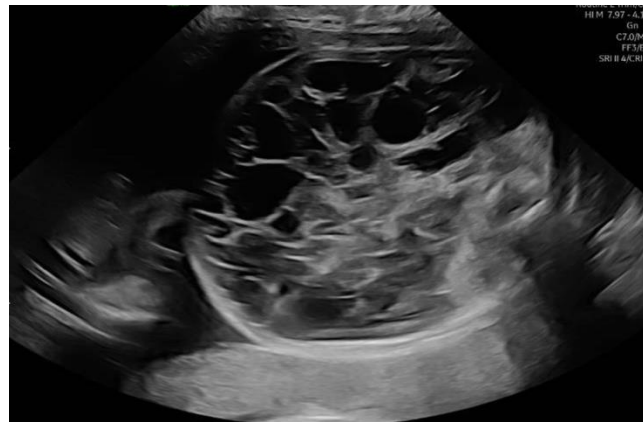

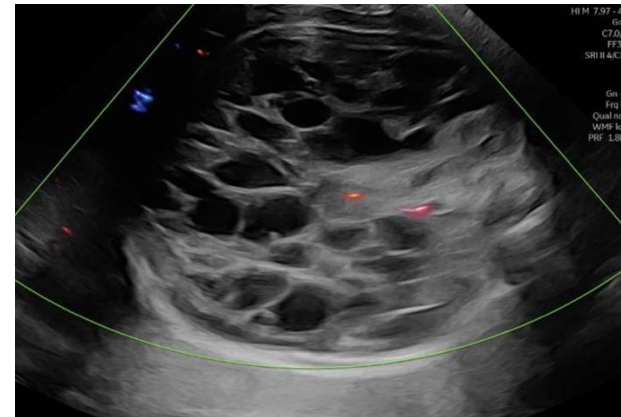

Di cosa si tratta?

1. Emangioma pelvico
2. Teratoma sacrococcigeo tipo IV presacrale
3. Linfangioma pelvico
4. Cisti ovarica complessa