CASO CLINICO

Elaborato da Dott.ssa Anna Conte
UOC Ginecologia e Ostetricia- DAIMI
Ospedale Evangelico Betania, Napoli

Caso Clinico

- **G2P1, 21+5 settimane**
- 33 anni. Normopeso. Gravidanza spontanea.
- **Test Combinato basso rischio**. NIPT non eseguito.
- **Screening II trimestre:** anomalia cardiaca; restante anatomia e biometria regolari. Feto di sesso maschile.

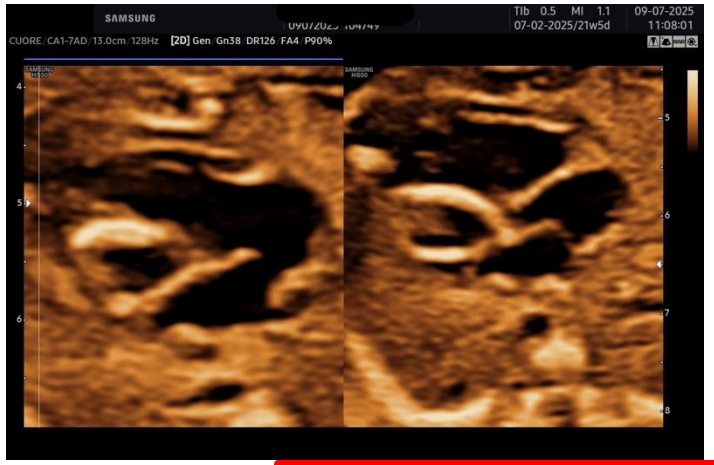

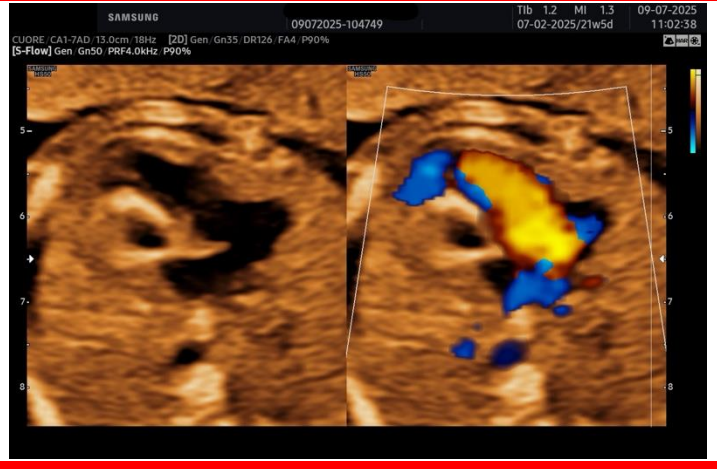

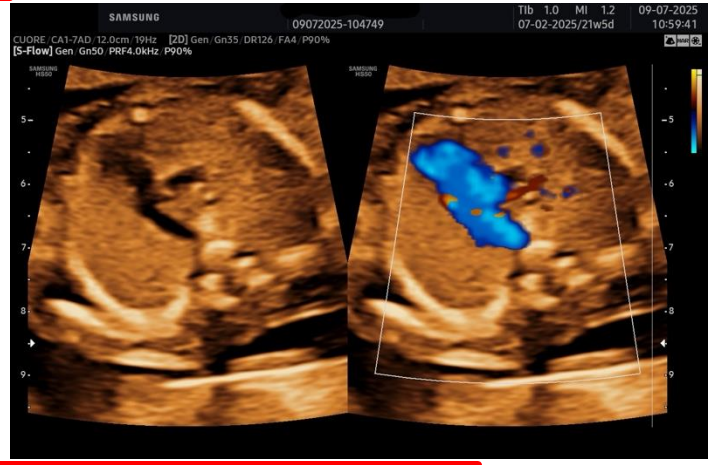

Di cosa si tratta?

1. Severa coartazione aortica
2. Cuore sinistro ipoplasico
3. Atresia mitralica con DIV
4. CAV sbilanciato a dominanza destra