CASO CLINICO

Elaborato dalla Dott.ssa Chiara Di Ilio

Fondazone Policlinico Universitario Agostino Gemelli

Thanks to Anita Romiti

Caso Clinico Settembre 2025

- **I gravida, 30 settimane**
- 20 anni. Gravidanza spontanea, utero bicorne.
- Screening I trimestre nei limiti
- Screening II trimestre: anatomia e biometrie regolari
- EG 28+6 riscontro di **ectasia di un' ansa intestinale** con iperecogenicità di parete, 20 mm, **atteggiamento viziato dell'arto inf. destro**.

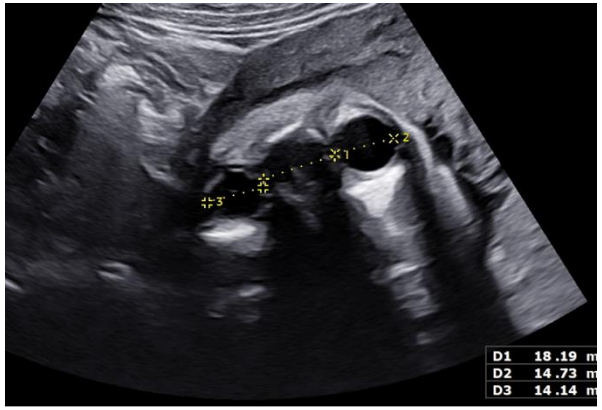

Di cosa si tratta?

1. Schisi nasale sinistra isolata
2. Sindrome Treacher Collins
3. Schisi di Tessier 3, ipertelorismo
4. Sindrome di Van der Woude