*Elaborato da Dott.ssa Filomena G. Sileo*

Diagnosi Prenatale – Ostetricia e Ginecologia  
Azienda Ospedaliera Universitaria Policlinico di Modena, Modena  
*Thanks to dott.ssa Emma Bertucci and dott.ssa Mina Grippa*

- **G1P0**, 21 anni. Gravidanza spontanea, cugini di I grado
- Inviata per sospetta anomalia cranica a 11+2 settimane

- Rivalutazione ecografica per morfologica precoce a 15 settimane



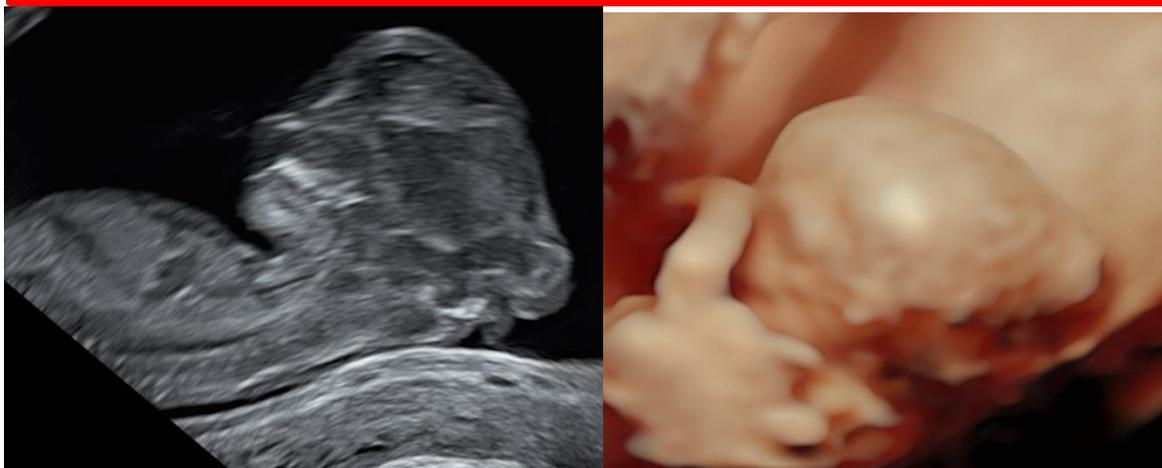

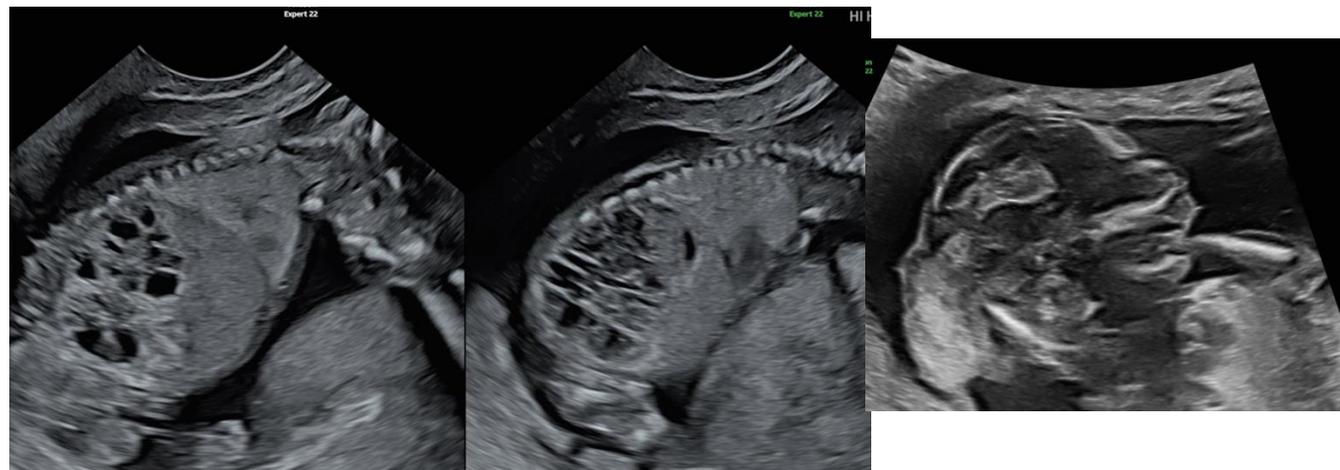

- Diagnosi ecografica di occipitocele + clenched-hands
- Proposta e successivamente eseguita VILLOCENTESI

- Riscontro di policistosi renale bilaterale, micrognazia + confermata diagnosi di occipitocele
- Atteggiamento clenched-hands ma sospetta polidattilia post assiale

## Di cosa si tratta?

1. Trisomia 13
2. Sindrome di Meckel-Gruber
3. Sindrome di Smith-Lemli-Opitz
4. Sindrome di Bardet-Biedl