- Primigravida, 23 anni, anamnesi patologica personale e familiare negativa per condizioni rilevanti
- Test combinato a rischio intermedio per T21 (1:783).  
NT 1.6 mm, PAPP-A 0.397 MoM
- NIPT: basso rischio
- Inviata per esecuzione di ecografia di riferimento in seguito a riscontro di cardiopatia complessa all'ecografia di screening del II trimestre



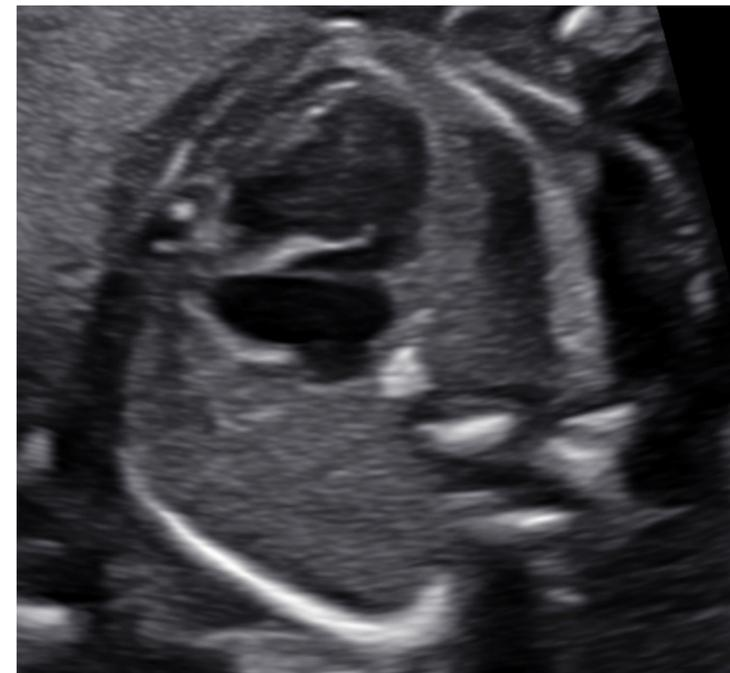

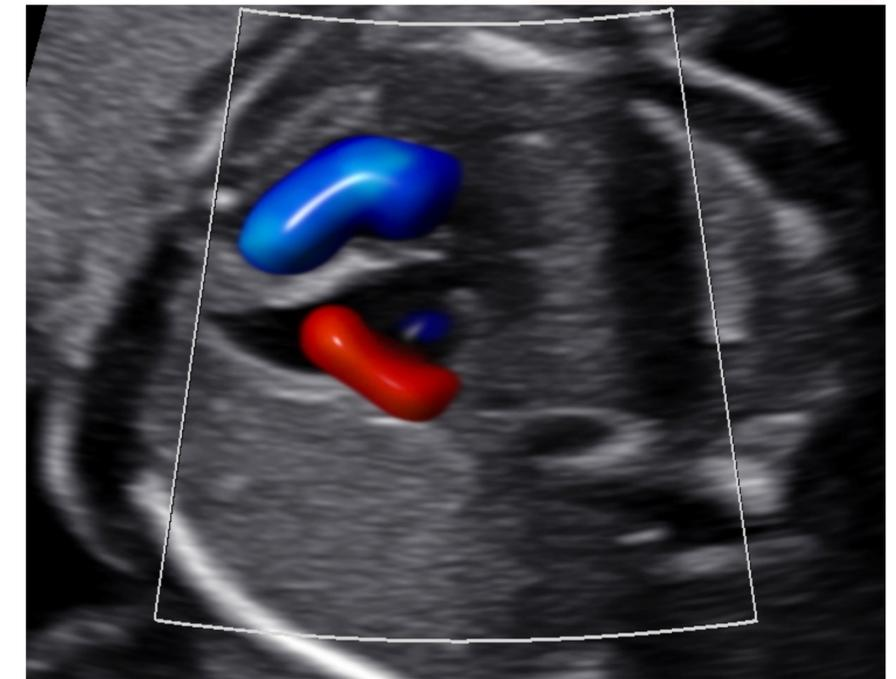

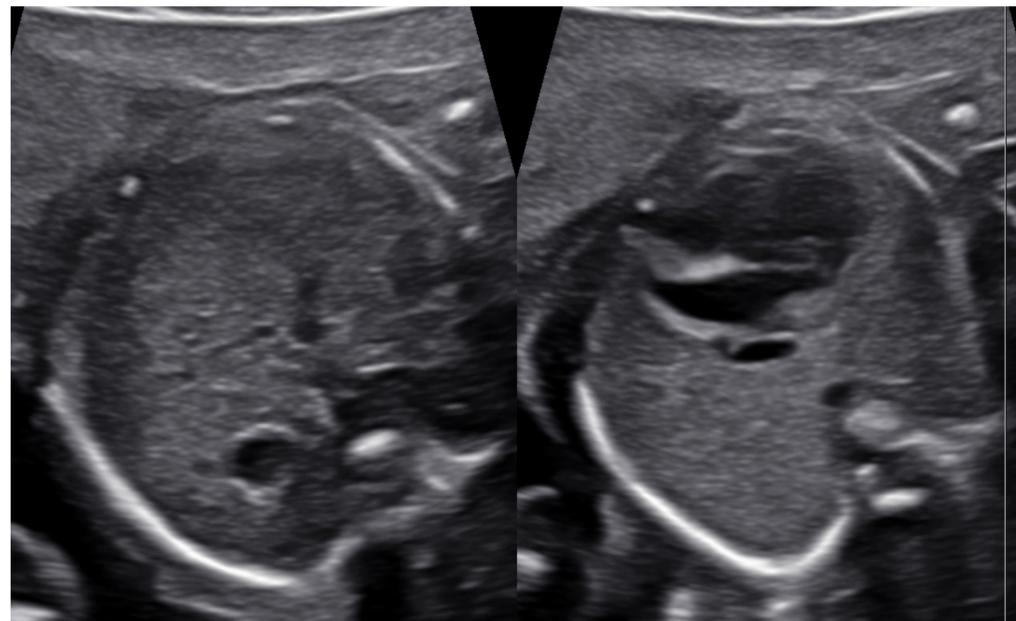

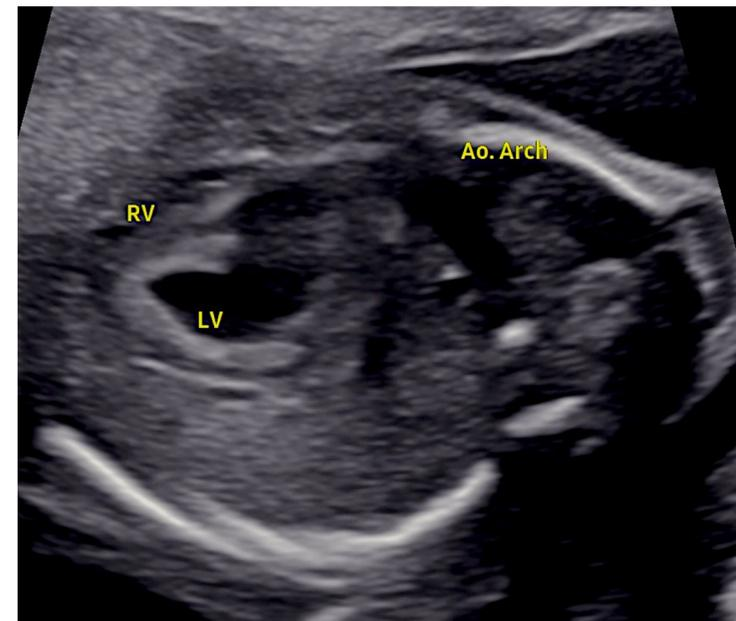

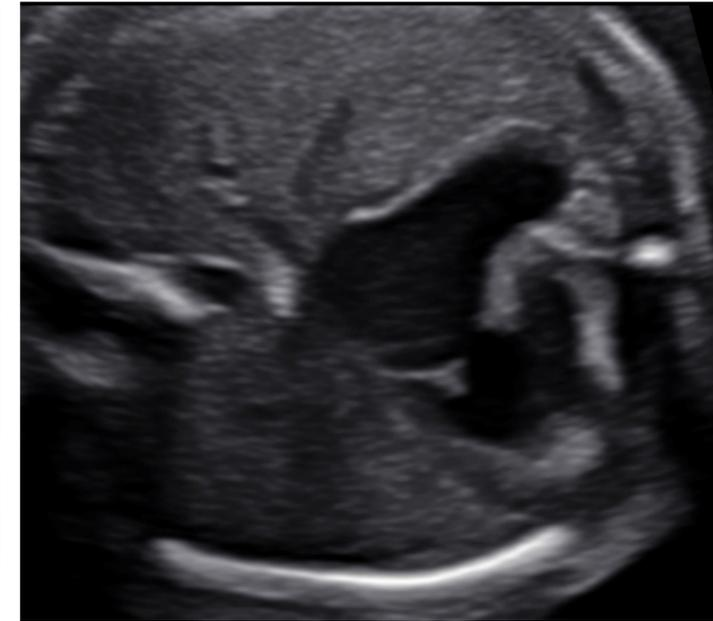

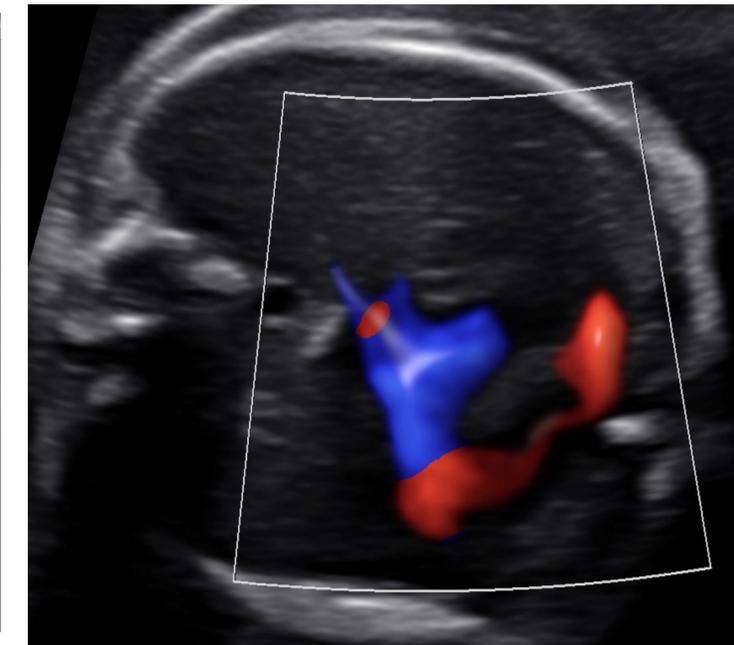

Elaborato da Dott.ssa Maria Riccardi

SC Ostetricia e Ginecologia

ASST Settelaghi, Ospedale F. Del Ponte, Varese. Direttore: Prof. fabio Ghezzi

Thanks to Dott.ssa Evelina Bertelli



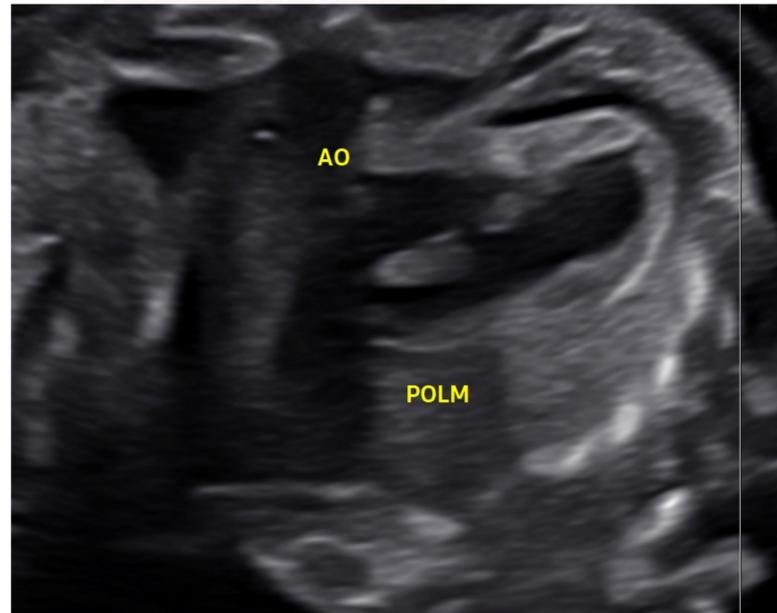

## Di cosa si tratta?

1. Trasposizione delle grandi arterie isolata
2. Atresia della tricuspide isolata
3. Isomerismo atriale sinistro
4. Isomerismo atriale destro

