

ANAMNESI

M.G.

39 anni

PARA 0000, storia di infertilità

Dal 2016 in terapia Progestinica con Dienogest 2mg 1cp/die

Dal 2016 c/o H Negrar diagnosi di endometriosi profonda del comparto posteriore e di adenomiosi uterina. La paziente effettua controlli ginecologici ambulatoriali regolari (annuali), gli ultimi due anni vicino al Domicilio.

In data 15/02/2025 Accede in pronto soccorso per importante addominalgia accompagnata da distensione addominale con rialzo degli indici di flogosi (GB 13 giga/L, PCR 190 mg/Lc)

Elaborato da dr.ssa G. Vittori Antisari

*Dipartimento per la Tutela della Salute e della Qualità di Vita della Donna-U.O.C. di Ginecologia e Ostetricia
International School of Surgical Anatomy, IRCCS Ospedale "Sacro Cuore-Don Calabria", Negrar di Valpolicella, Verona
Primario: Marcello Ceccaroni, M.D. PhD*

(20)
Frq Gen
Gn 45
DR 120
FA 4
P 100%



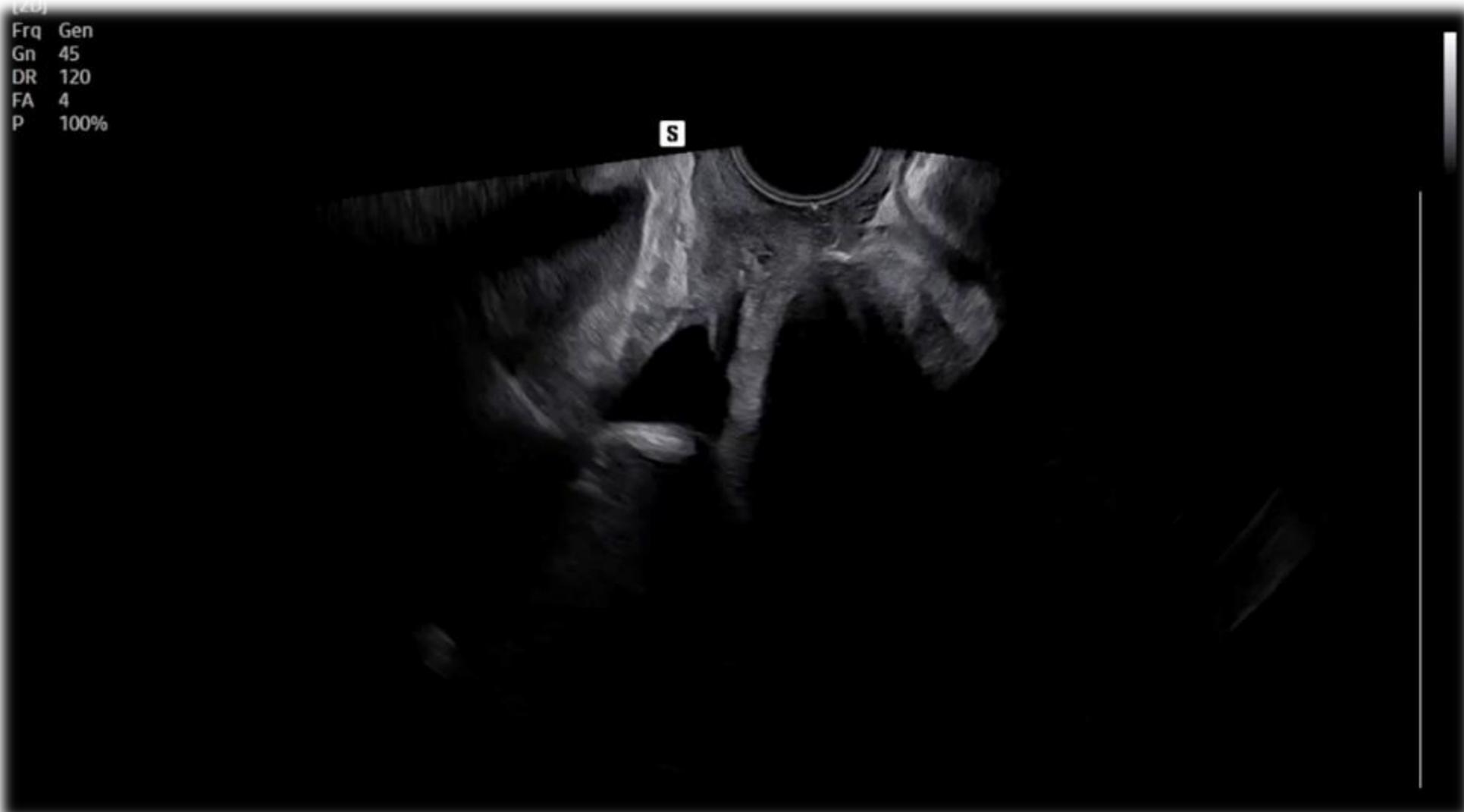

DI COSA SI TRATTA?

1. Voluminosa neoformazione annessiale ascrivibile a BOT
2. Pseudocisti aderenziale riferibile a raccolta saccata a contenuto ground-glass di natura endometriosa
3. Sactosalpinge bilaterale con rottura di una/entrambe le tube
4. Versamento libero ground-glass da corpo luteo emorragico