CASO CLINICO

Elaborato da Dr.ssa Alessandra Chiodini
IRCCS G. Gaslini – Genova

Caso Clinico maggio 2025

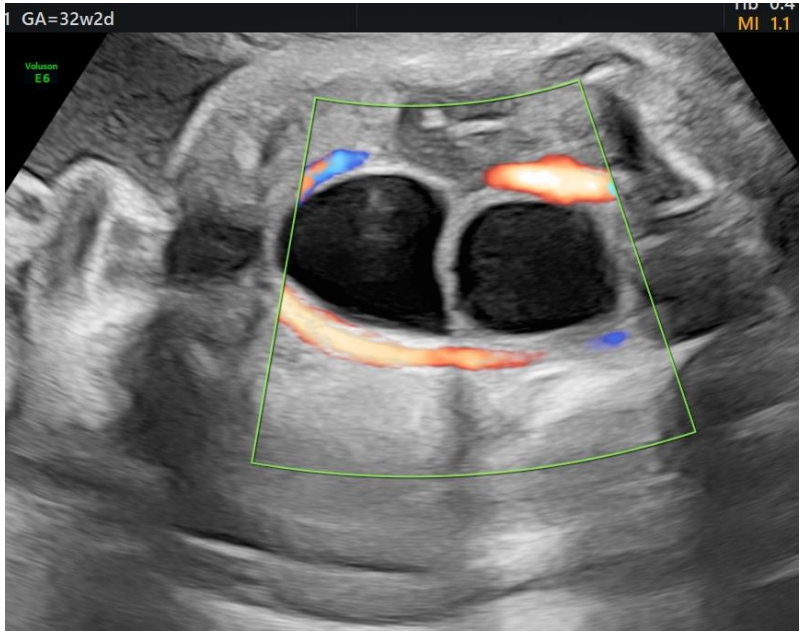

36 aa, G2P1
Screening I trim: Rischio T21 1:548 (NT>95°pct) – NIPT basso Rischio
Screening II trim: biometria e anatomia nella norma – Ecocardio fetale nella norma. Genitali femminili.
Screening III trimestre: nella norma, peso fetale stimato al 17° pct.
A **32+2** sg : ***Visualizzata neoformazione retrovescicale anecogena di 40 x 16 x 19 mm, apparentemente settata nella porzione distale.***

Di cosa si tratta?

1. Cloaca
2. Cisti ovarica
3. Idrometrocolpo
4. Dilatazione ansa intestinale