

Primigravida, 33 anni. Test combinato non eseguito.

A 20 settimane esegue ecografia di screening del II trimestre e contestuale ecocardiografia.

Amniocentesi: 46,XY; CGH-Array nella norma.



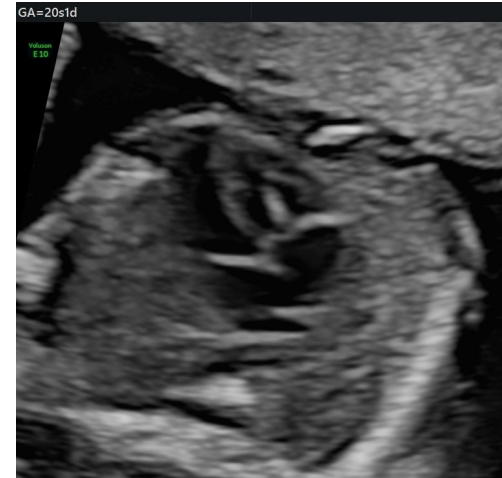

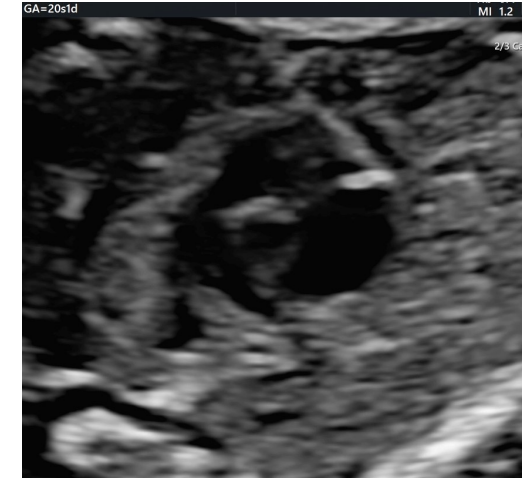

**Il quadro ecografico depone per:**

- 1. Stenosi polmonare severa**
- 2. Atresia polmonare con DIV**
- 3. Atresia polmonare a setto intatto**
- 4. Displasia della tricuspide**

