Elaborato da Dott.ssa Sara Zullino

SOD Medicina Prenatale - DAIMI
Azienda Ospedaliera Universitaria Careggi, Firenze

Thanks to Lucia Pasquini and Serena Ottanelli

Episodio di perdite ematiche in G2P0 pre-TC, 27 settimane



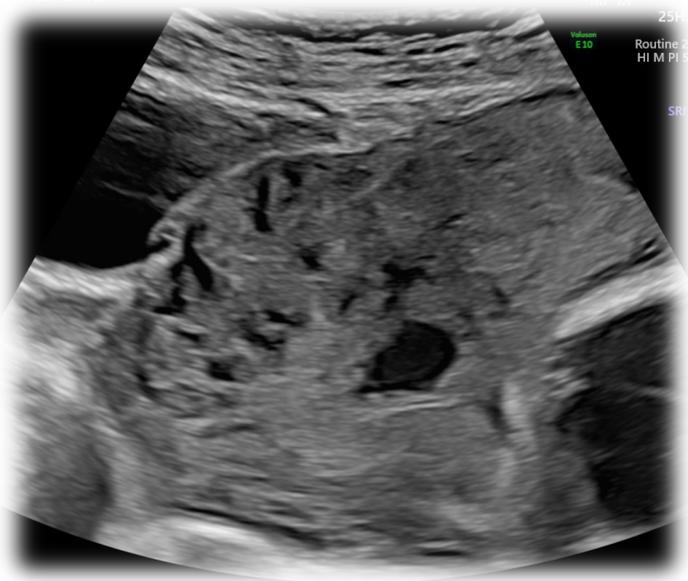

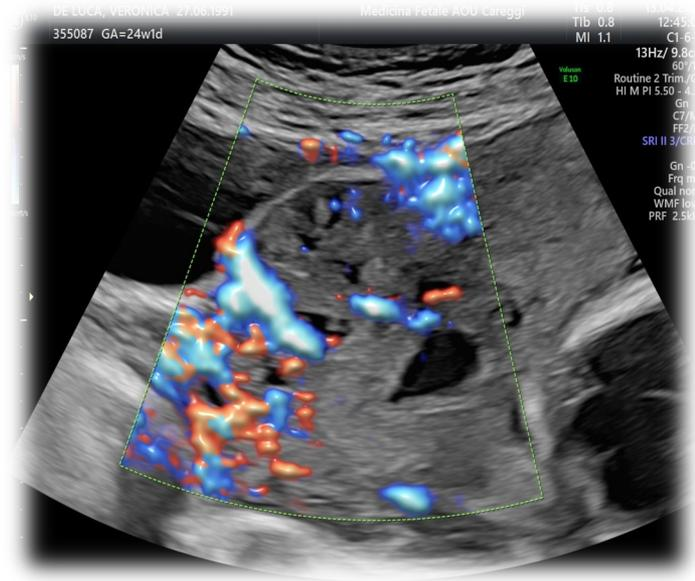

Di cosa si tratta?

1. Percretismo vescicale in placenta previa centrale
2. Corioangioma placentare
3. Ematoma in placenta previa centrale
4. Lacune placentari isolate in placenta previa centrale