20+0 settimane

Il gravida I para
38 anni

Ecografia I trimestre regolare

Anamnesi ostetrica negativa



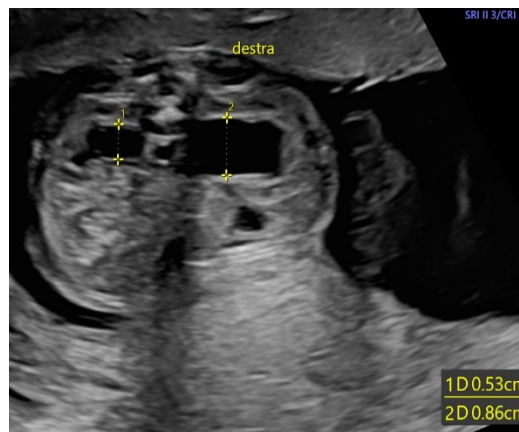

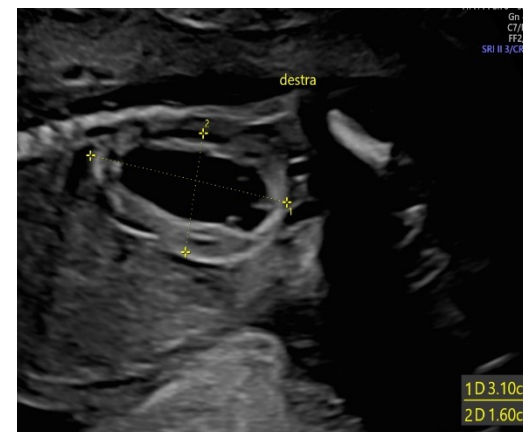

Di cosa si tratta?

1. Pielectasia monolaterale
2. Ostruzione pielo-ureterale
3. Valvola uretrale posteriore
4. Reflusso vescico-ureterale

