I gravida a 17w. Test di screening del I trimestre: basso rischio. Giunge in ambulatorio per alterata visualizzazione delle 4 camere cardiache



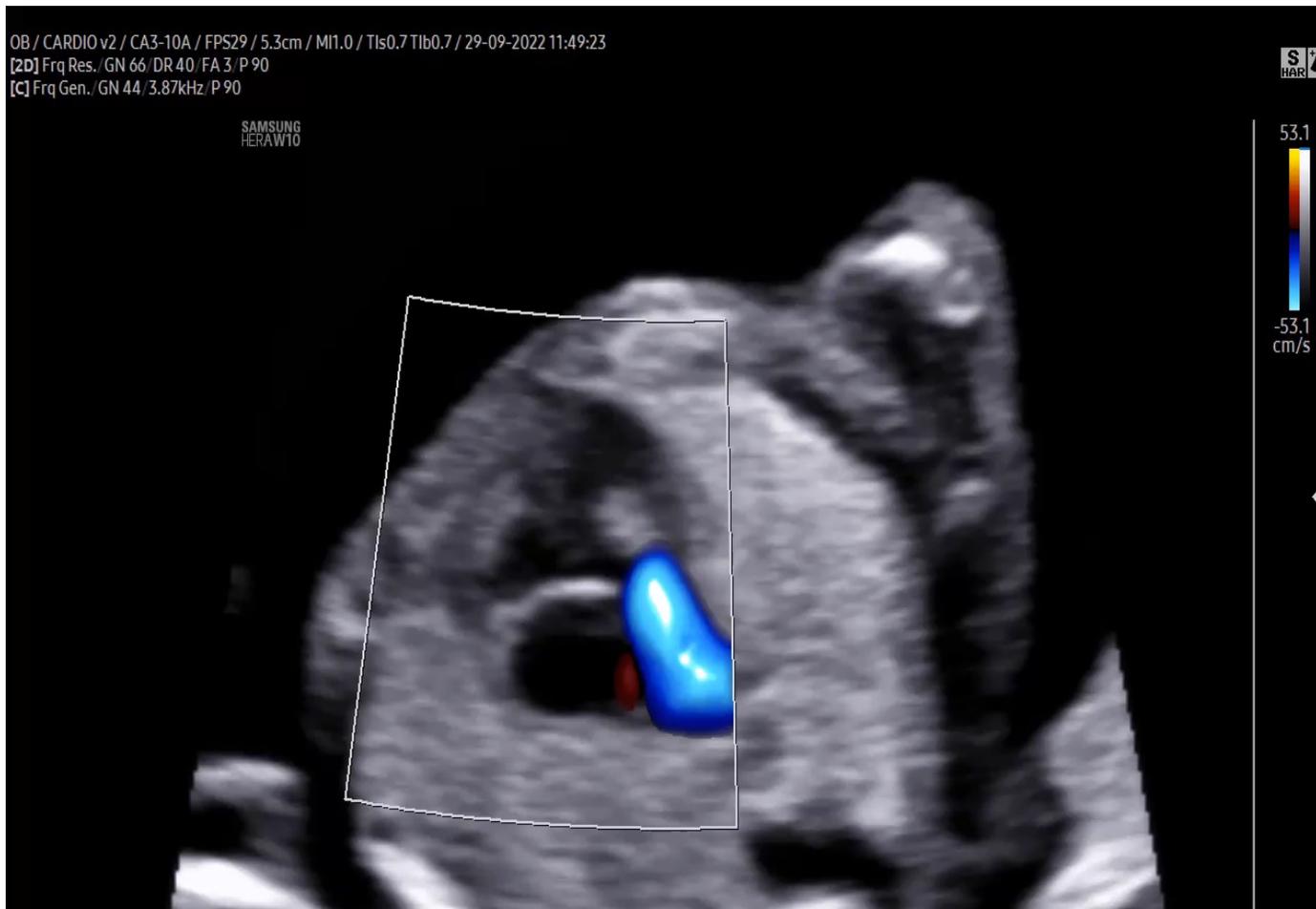

Di cosa si tratta?

1. Coartazione aortica
2. Stenosi valvolare aortica
3. S. di Ebstein
4. Valvola aortica bicuspidale

Stenosi valvolare aortica

La **stenosi aortica** è definita come un **restringimento** a livello della **valvola** aortica che conduce ad un **ostruzione** dell'**efflusso sinistro**. Si classifica in: **valvolare** (più frequentemente diagnosticato), **sopra-** o **sotto-valvolare** a seconda della localizzazione.

Il **PVS** è generalmente **superiore** a **200 cm/s**. Nel 20% si associa ad anomalie come DIV, coartazione aortica e pervietà del dotto arterioso.

Nelle forme più severe oltre l'ispessimento valvolare può essere presente una ipocinesia con iperecogenicità della parete del ventricolo sinistro (**fibroelastosi**)

Malformazione extra-cardiache ed anomalie cromosomiche sono **rare** con **prognosi** che dipende dall'**entità** della **stenosi**.

