

- Secondigravida (1 parto spontaneo), 35 anni
- Anamnesi ostetrica negativa
- Esame di screening del I trimestre: basso rischio
- Esame di screening del II trimestre, ETV:



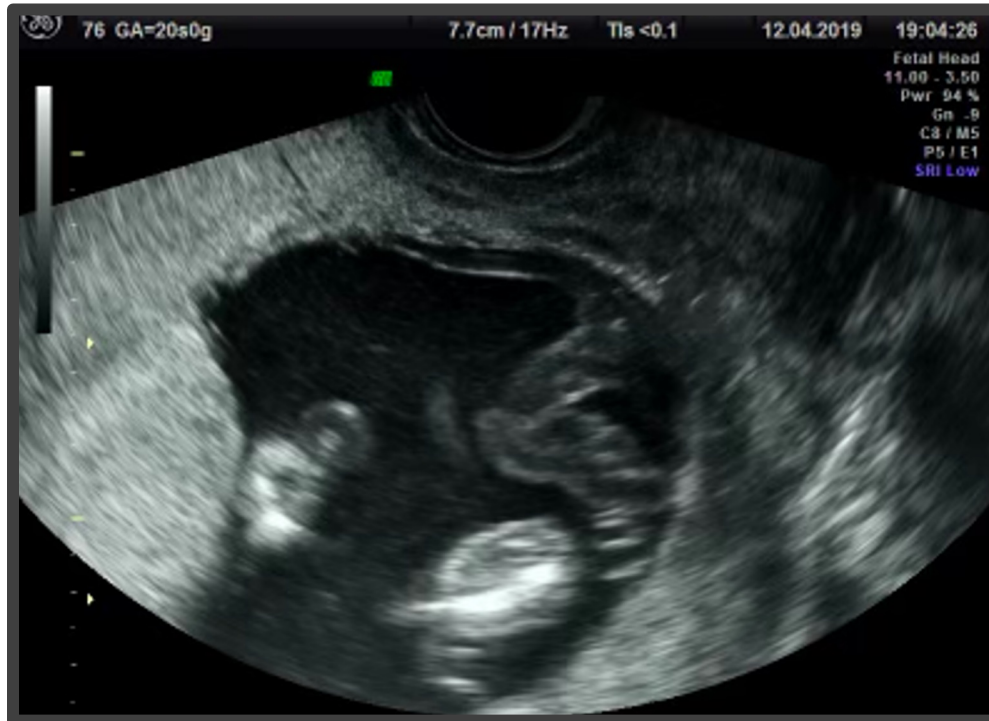

Di cosa si tratta?

1. Placenta accreta
2. Low-lying placenta
3. Vasa previa
4. Inserzione velamentosa del cordone