

Terzigravida, 35 anni.

Screening del I trimestre: NT regolare e NIPT basso rischio

18 sett + 5 gg: sospetta patologia fossa cranica posteriore



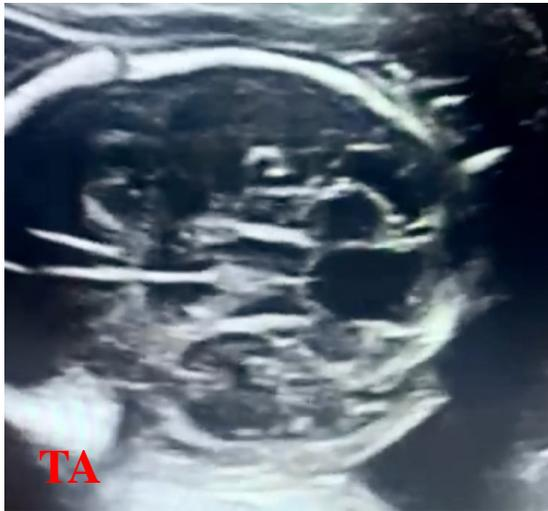

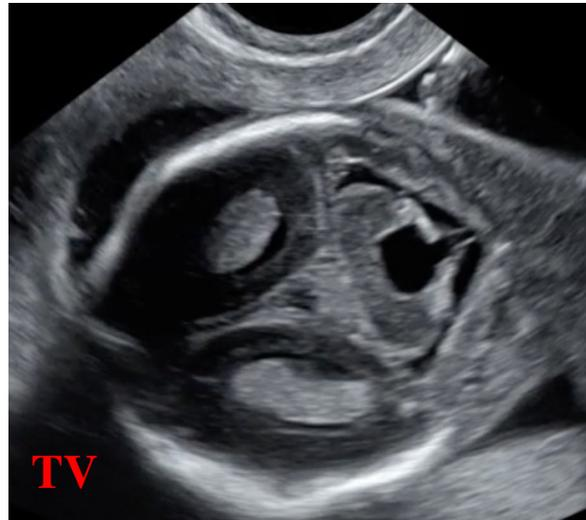

Di cosa si tratta:

1. Ipoplasia del verme cerebellare
2. Cisti della tasca di Blake
3. Malformazione di Dandy Walker
4. Mega-cisterna magna

Array-CGH nella norma