I gravida a 21w. Test di screening del I trimestre:
basso rischio. Giunge in ambulatorio per screening II
trimestre



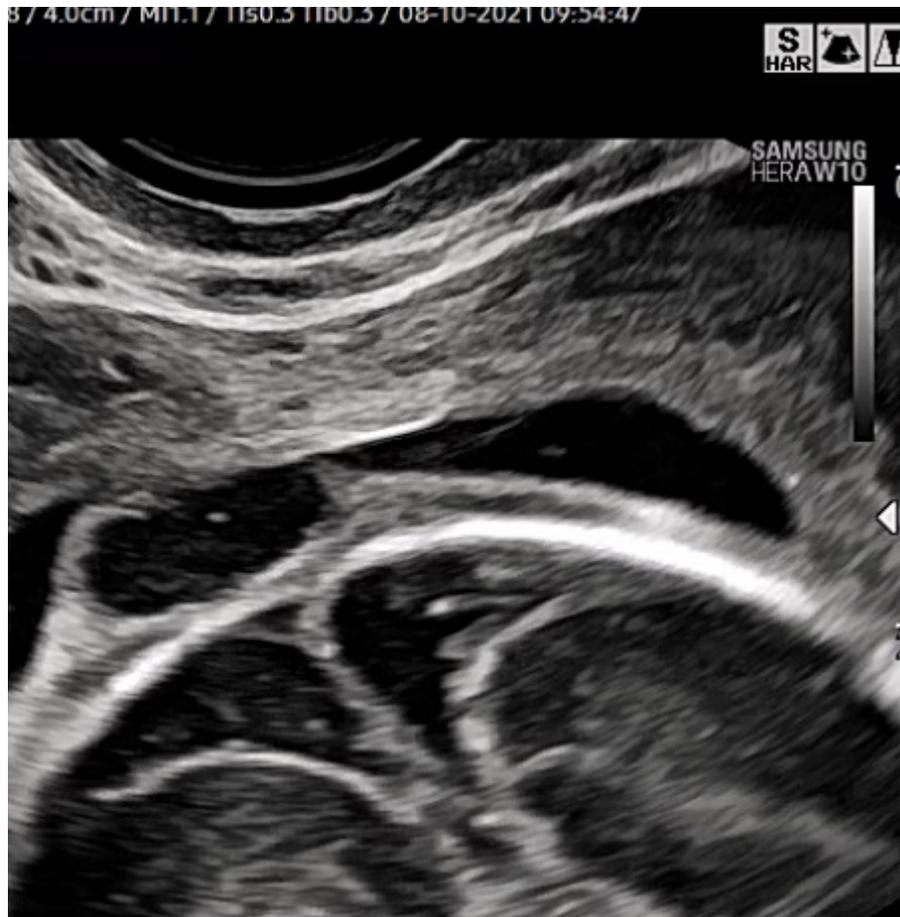

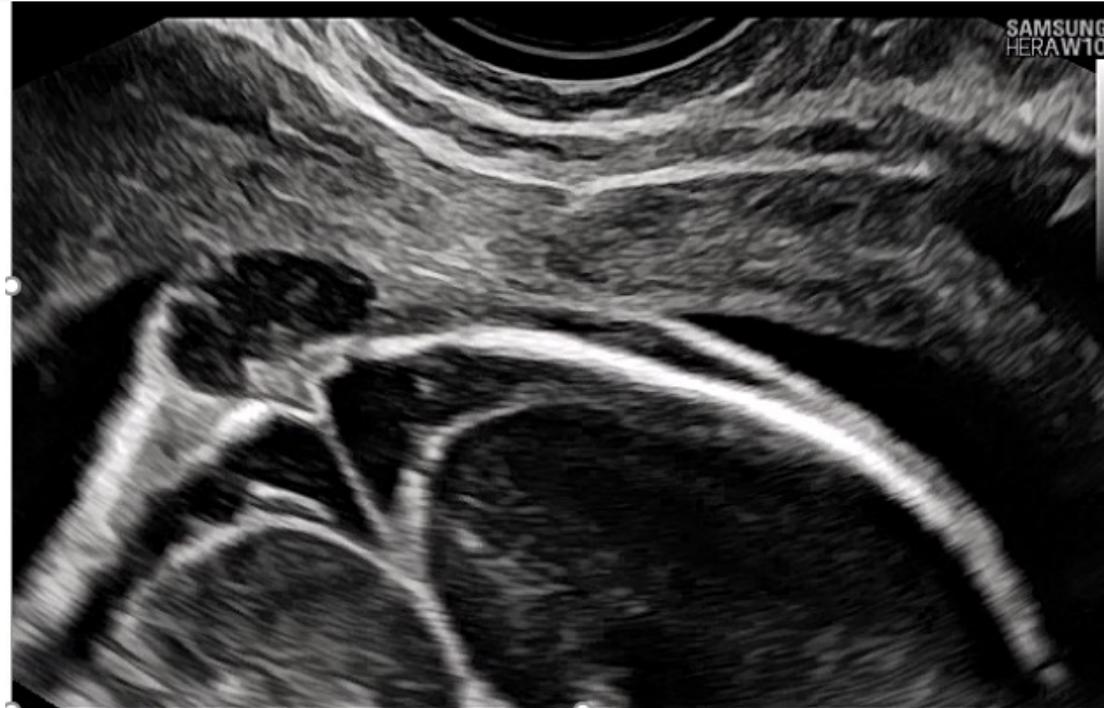

Di cosa si tratta?

1. Teratoma dello scalpo
2. Encefalocele
3. Cefalo-ematoma
4. Igroma cistico

Encefalocele con meningocele isolato

È l'erniazione del contenuto intracranico attraverso un difetto osseo del cranio. Il materiale erniato può essere formato solo da meningi (**meningocele**) oppure anche da tessuto cerebrale (**encefalomeningocele**).

L' **encefalocele** è una condizione rara (incidenza 1/10000 gravidanze).

La **diagnosi** ecografica di sospetto si pone dopo aver visualizzato ***una formazione cistica o ad ecostruttura mista*** più frequentemente localizzata in regione occipitale (80%).

Il **management** prevede: lo **studio del cariotipo fetale**, la **ricerca di anomalie associate**, **consulenza neurochirurgica pediatrica**, controlli periodici per valutare la comparsa di **polidramnios** e **idrocefalia**, In caso di cefalocele di piccola dimensione, è consigliato il ricorso alla **RMN**

