

- 37 aa, para 2002 (1 PS e 1 TC), villocentesi 46 XX, CMV pregressa, toxoplasma IgG – IgM -
- eco morfologica eseguita in altra sede: cavo del setto pellucido piccolo, corni frontali ampi e aspetto a clava, corni occipitali irregolari



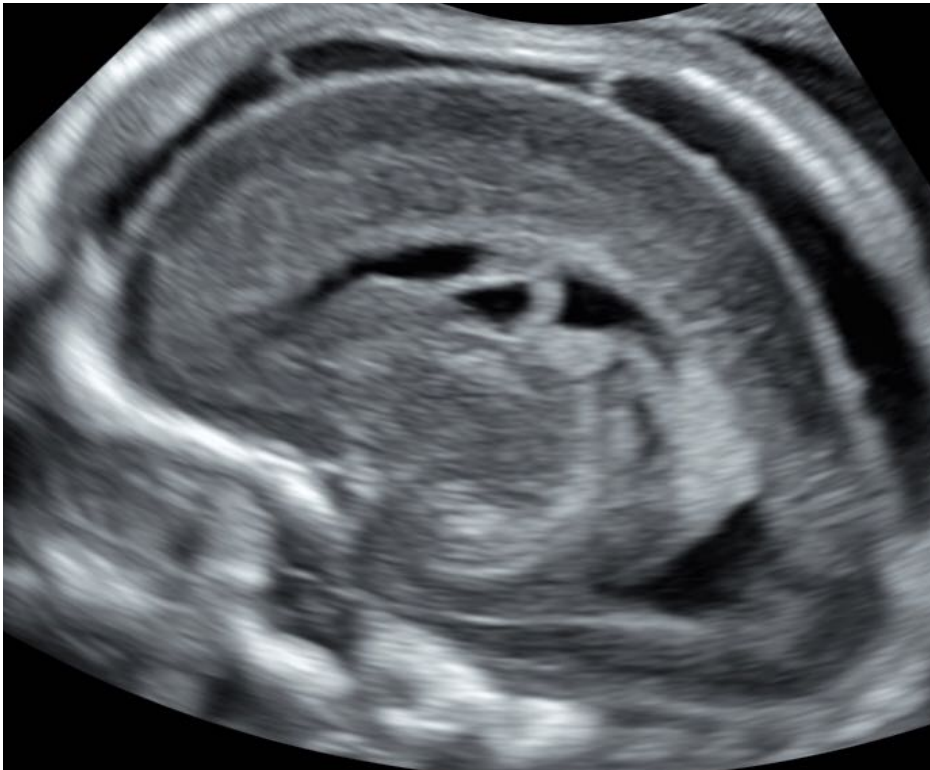

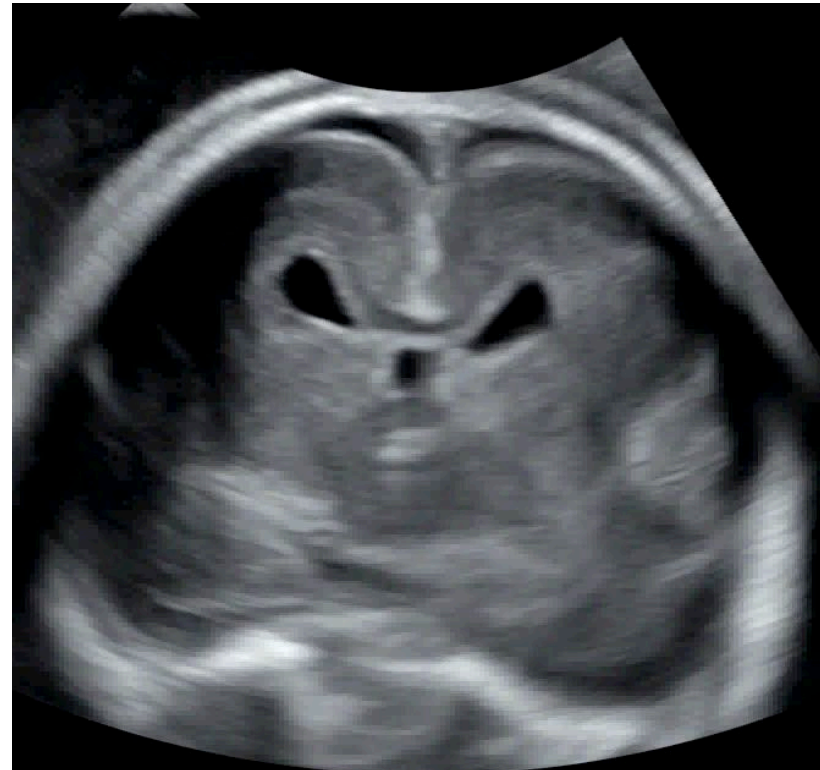

Di cosa si tratta?

- pseudocisti subependimali
- ventricolomegalia
- infezione
- eterotopia nodulare periventricolare