- *I gravida , 31 anni.*
- *Screening del I e del II trimestre nella norma.*
- *Ecografia del III trimestre a 34 settimane: si segnala formazione ipoecogena a livello addominale sovrapubico di non univoca interpretazione sospetta per difetto della parete addominale (feto femmina)*



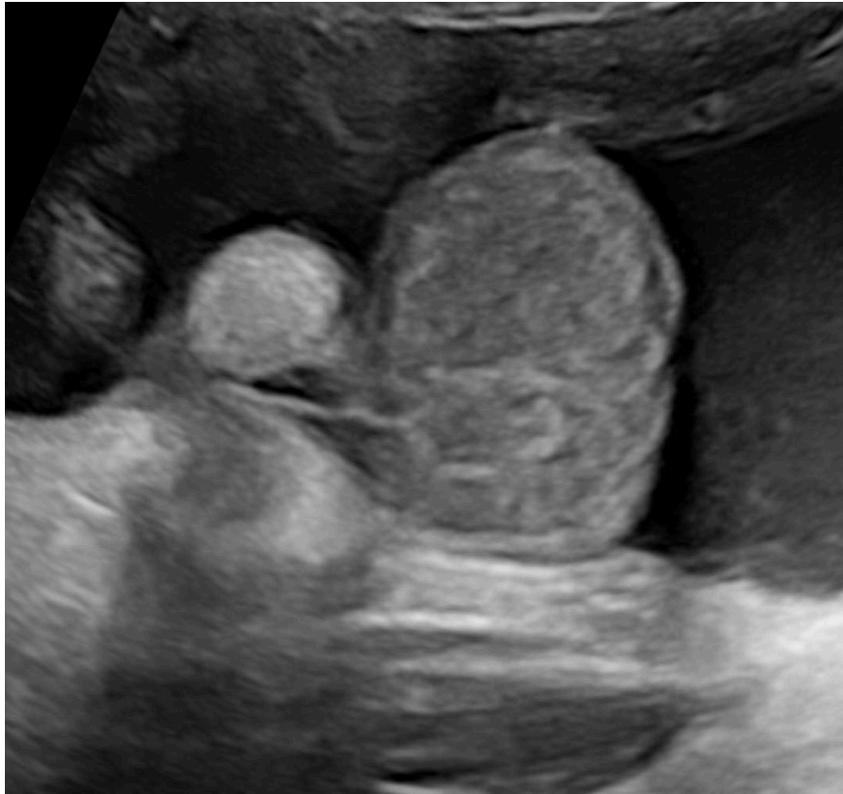

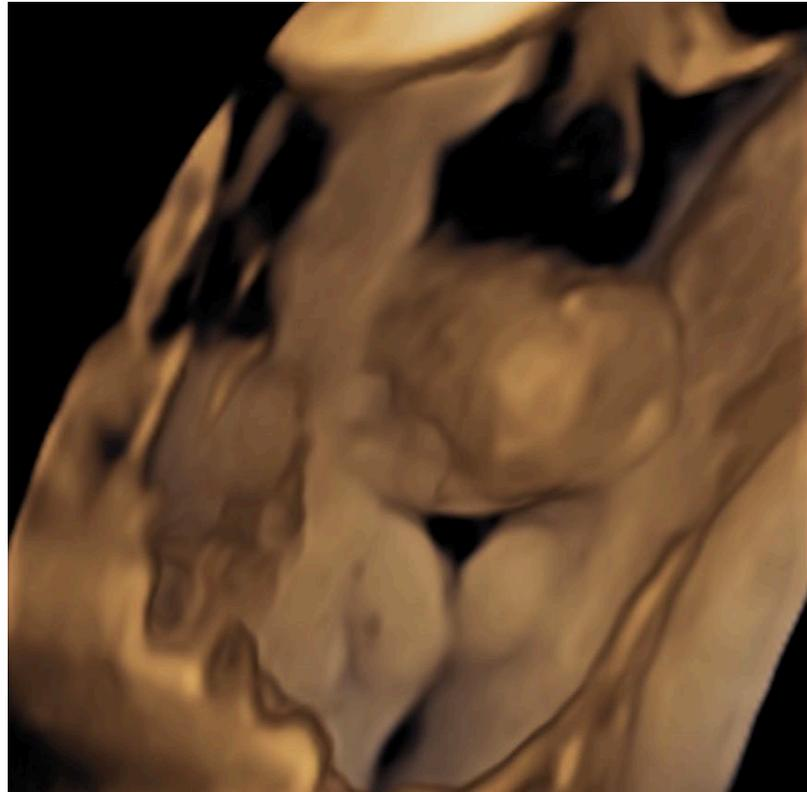

Di cosa si tratta?

1. *Gastroschisi*
2. *Onfalocele*
3. *Estrofia della vescica*
4. *Appendice cordonale*