Pz di 27 anni, nullipara. A 12 settimane, riscontro di atresia della tricuspide all'ecografia TA e TV nel corso dell'ecografia del I trimestre per esecuzione del test combinato. Eseguita villocentesi con cariotipo standard ed arrayCGH normali.

A 18 settimane, riscontro di ventricolo destro ipoplasico con flusso anterogrado assente in arteria polmonare e vaso anomalo con flusso bidirezionale che circonda il ventricolo destro e termina in aorta.



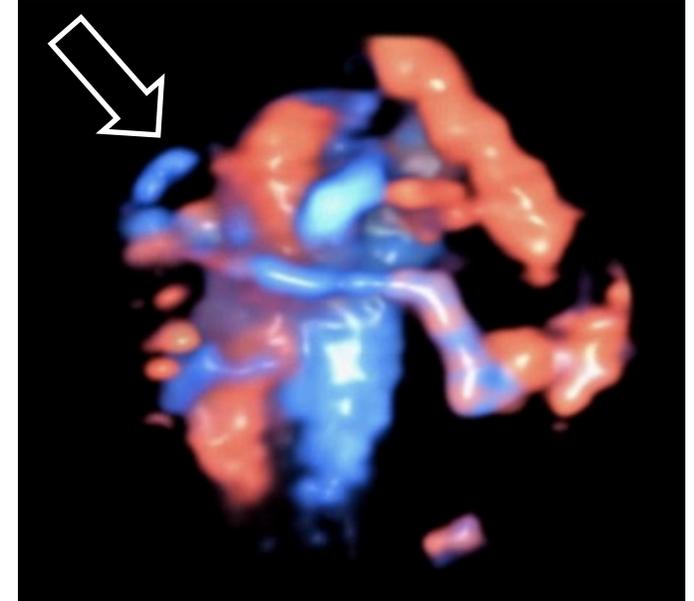

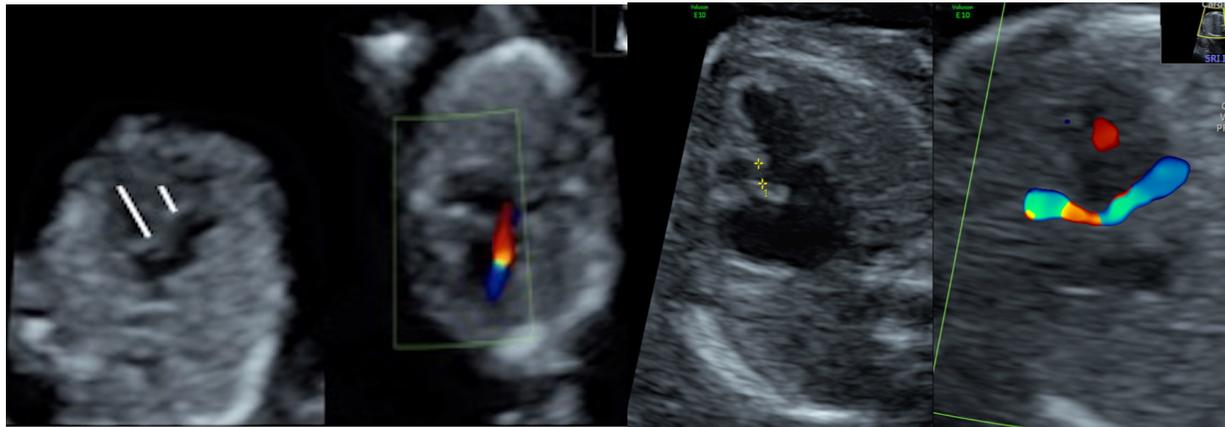

Di cosa si tratta?

1. Atresia della tricuspide
2. Atresia della polmonare con DIV
3. Atresia della polmonare a setto interventricolare integro
4. Atresia della polmonare con ritorno venoso anomalo