A cura di: **Dr. Danilo Buca**

Università degli Studi «G. d'Annunzio», Chieti, Ostetricia e Ginecologia,
Direttore: Prof. Marco Liberati

I gravida a 23w. Ovodonazione.
Screening del I trimestre: rischio T21= 1:140.
Perdite ematiche nel I trimestre.
Screening II trimestre: morfologia fetale regolare



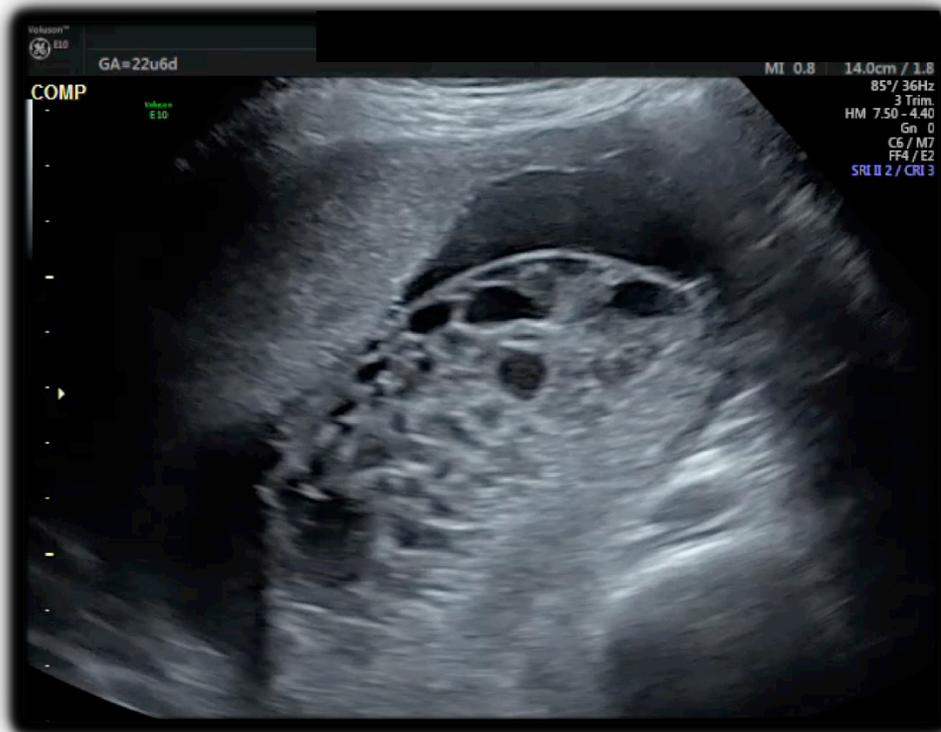

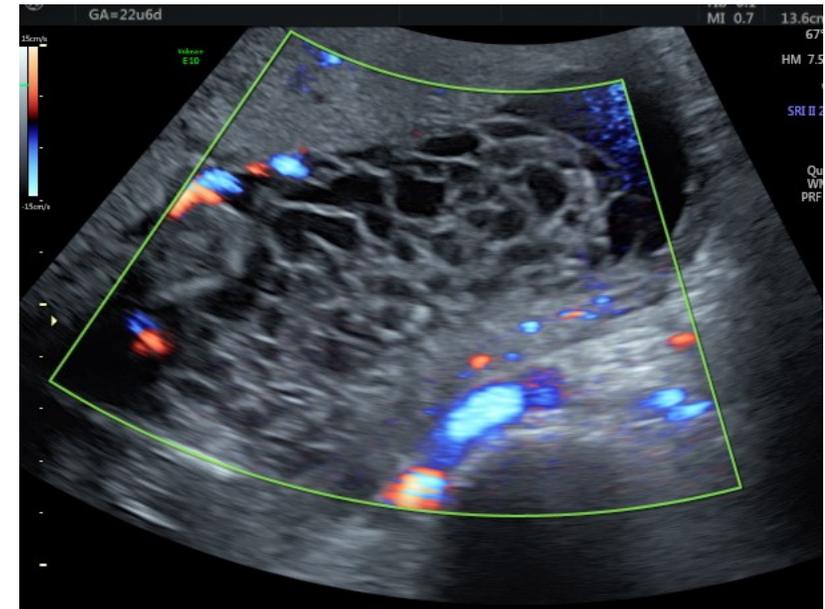

Di cosa si tratta?

1. Displasia placentare mesenchimale
2. Corioangioma
3. Mola completa con feto coesistente
4. Ematoma subcoriale