DISTRETTO TORACO-ADDOMINALE FETALE: ANATOMIA ECOGRAFICA NORMALE E ANOMALIE CONGENITE

A cura della
**Società Italiana di
Ecografia Ostetrico Ginecologica**

Seconda edizione



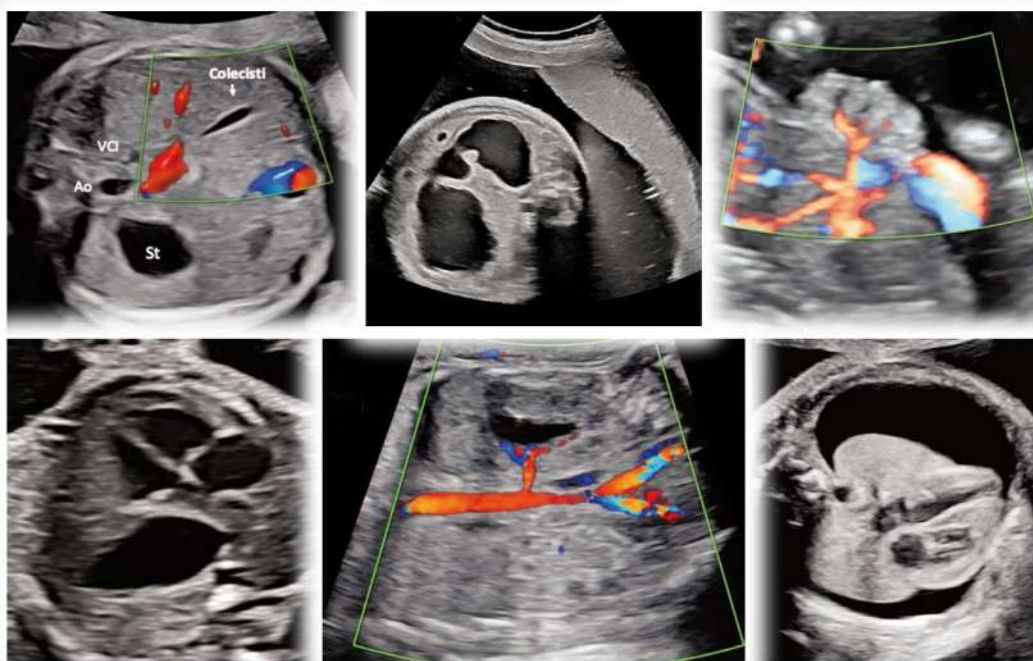

SIEOG

EDITEAM
GRUPPO EDITORIALE